

# Índice de fotografías



búsqueda



contenido



imprimir



última pantalla



atrás



siguiente

lesiones básicas

causas

fotografía

alfabético



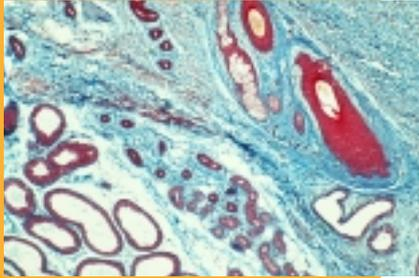

Piel de la región axilar



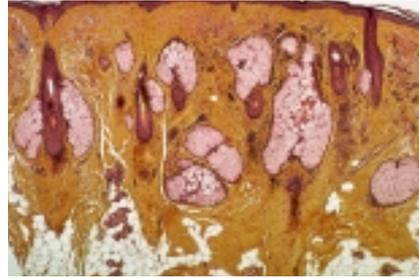

Piel de la región de la frente



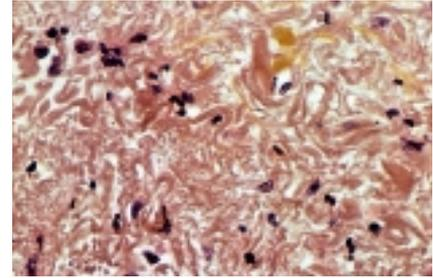

Piel de la cara en una persona de edad avanzada



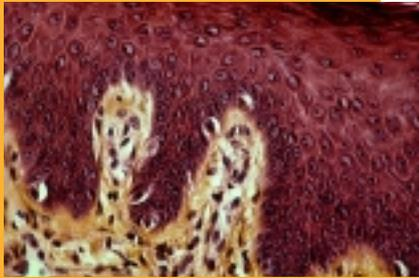

Estructura de la epidermis



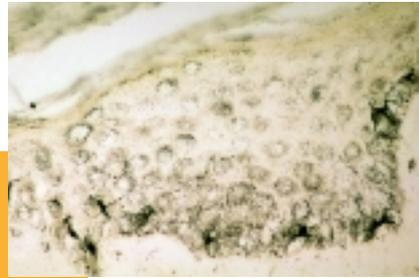

Estructura de la epidermis



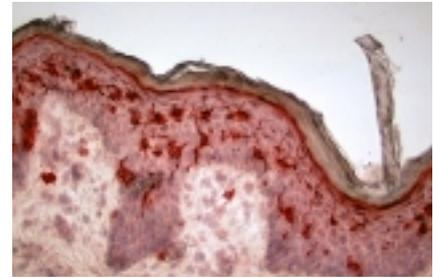

Estructura de la epidermis



búsqueda



contenido



imprimir



última pantalla



atrás



siguiente



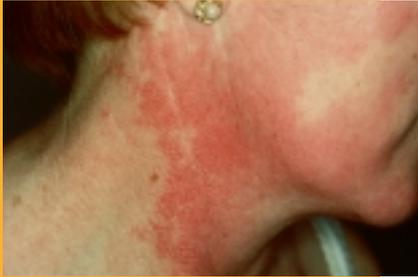

Mácula eritematosa



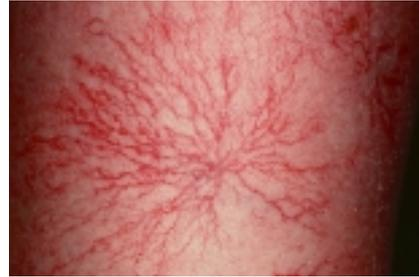

Mácula vascular



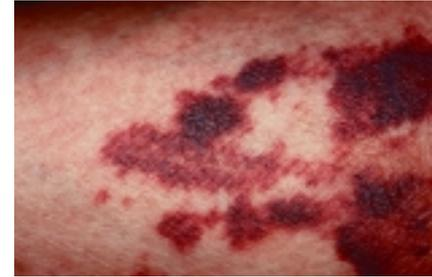

Mácula purpúrica



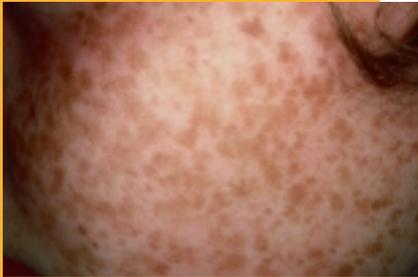

Mácula pigmentaria



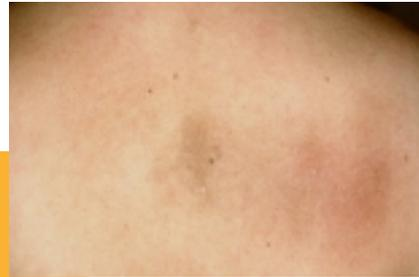

Mácula pigmentaria



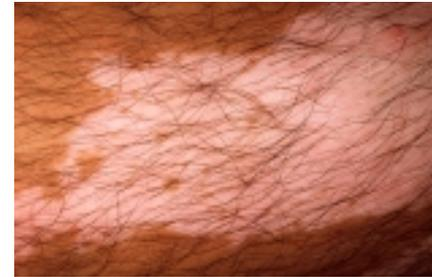

Mácula pigmentaria



búsqueda



contenido



imprimir



última pantalla



atrás



siguiente



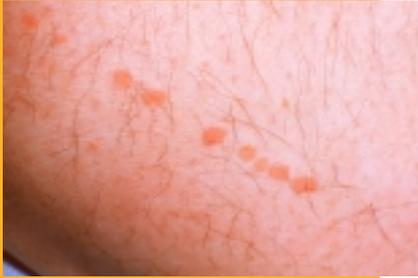

Pápulas epidérmicas



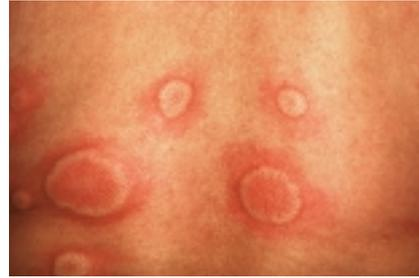

Pápulas dérmicas



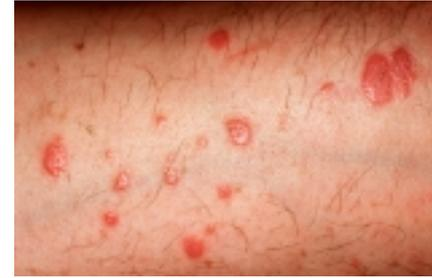

Pápulas dermoepidérmicas



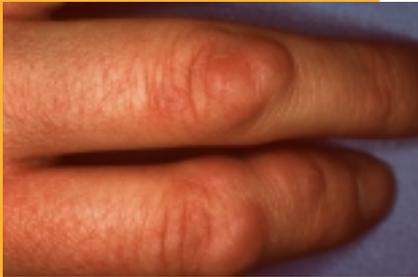

Nódulos



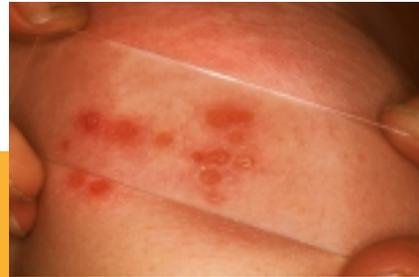

Tubérculos



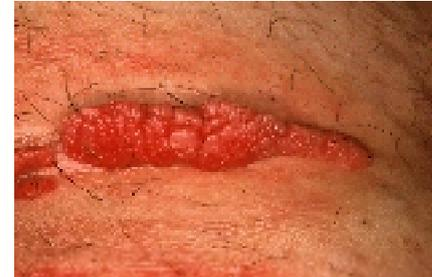

Vegetaciones



búsqueda



contenido



imprimir



última pantalla



atrás



siguiente



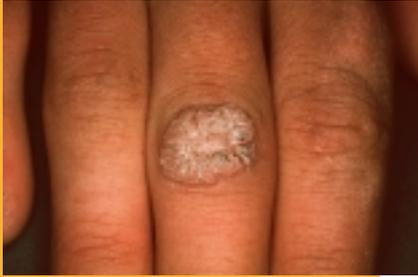

Verrugosidades



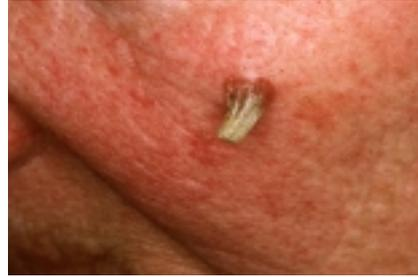

Queratosis



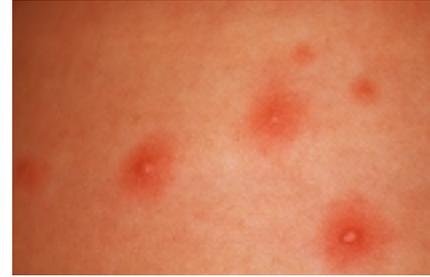

Vesículas



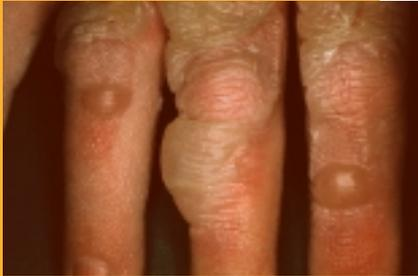

Bullas



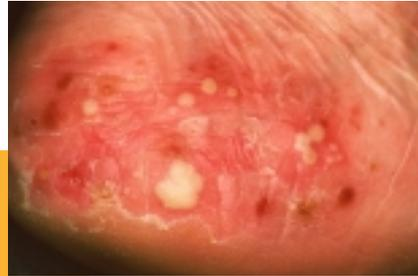

Pústulas



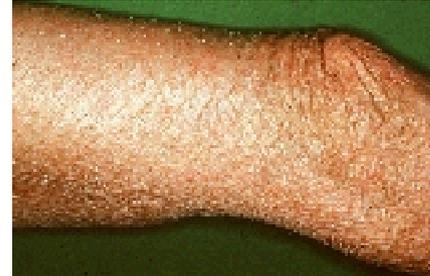

Escamas



búsqueda



contenido



imprimir



última pantalla



atrás



siguiente



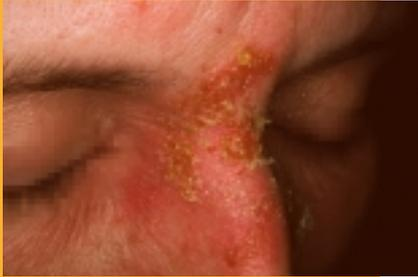

Costras



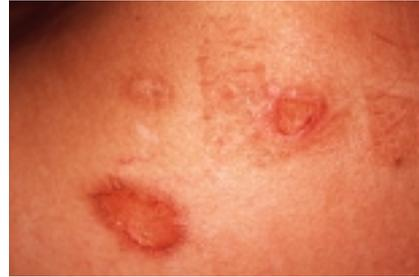

Excoriaciones  
(0 exulceraciones)



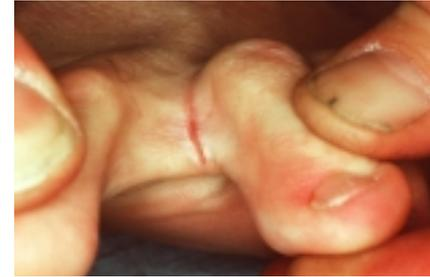

Fisuras



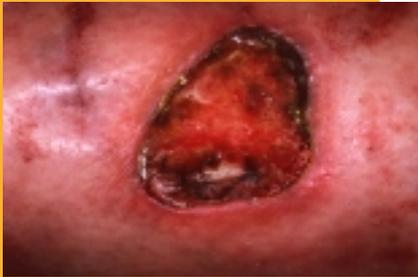

Ulceraciones



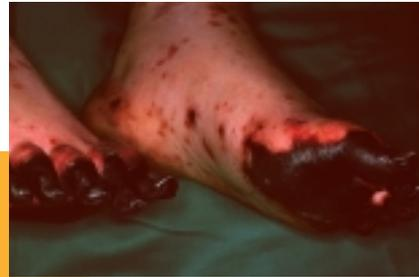

Gangrena



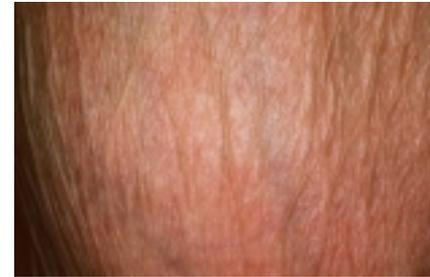

Atrofia



búsqueda



contenido



imprimir



última pantalla



atrás



siguiente



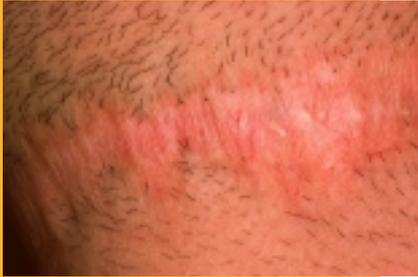

Cicatriz



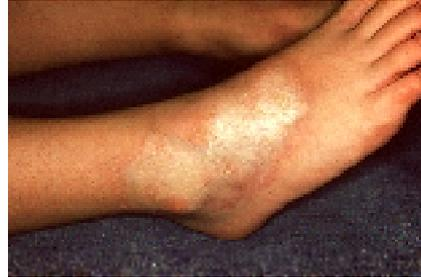

Esclerosis



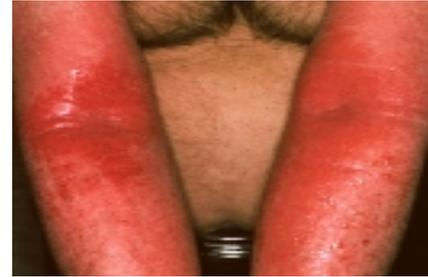

Eccema de contacto agudo exudativo



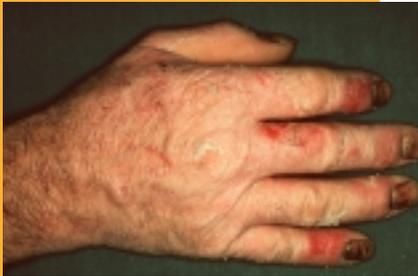

Eccema de contacto crónico de origen profesional



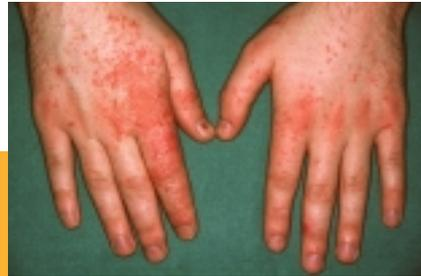

Eccema de contacto vesiculoso



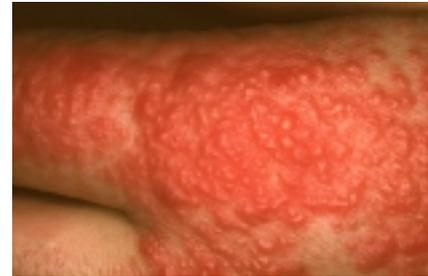

Eccema de contacto vesiculoso



búsqueda



contenido



imprimir



última pantalla



atrás



siguiente



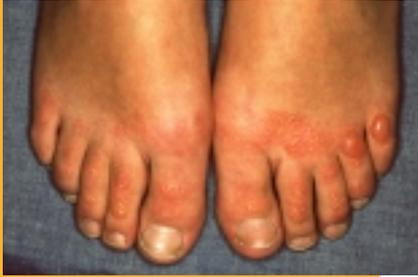

Eccema de contacto bulloso



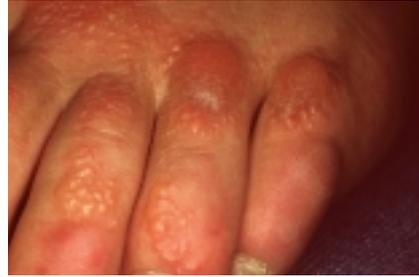

Eccema de contacto bulloso



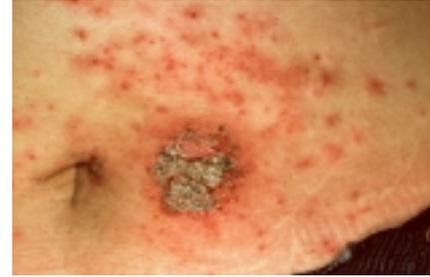

Eccema costroso



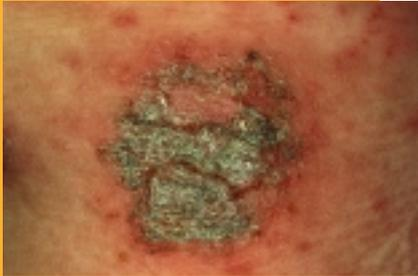

Eccema costroso



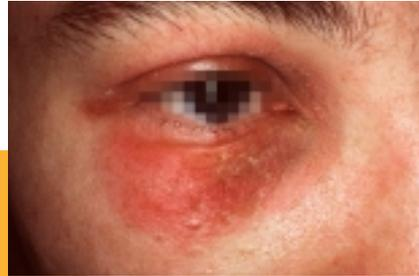

Eccema de contacto seco



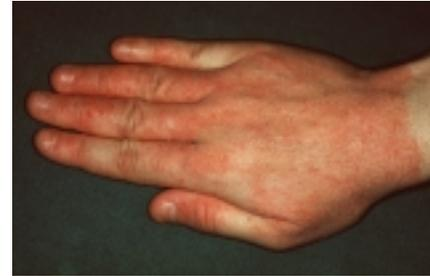

Dermatitis de irritación aguda



búsqueda



contenido



imprimir



última pantalla



atrás



siguiente



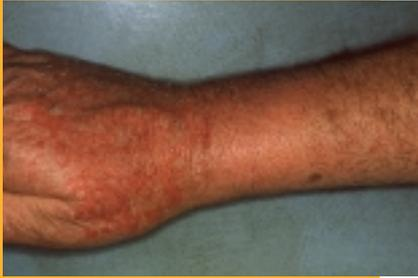

Dermatitis de irritación crónica



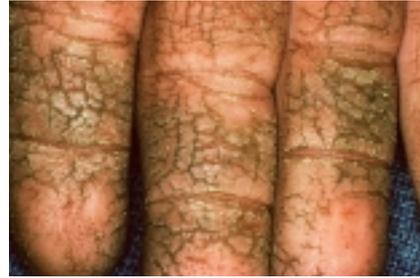

Dermatitis de irritación crónica palmar



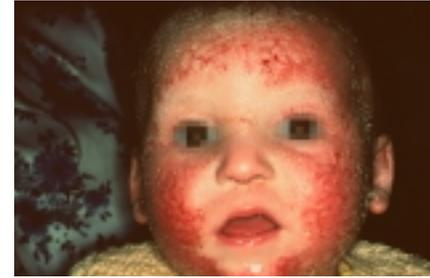

Dermatitis atópica facial del lactante



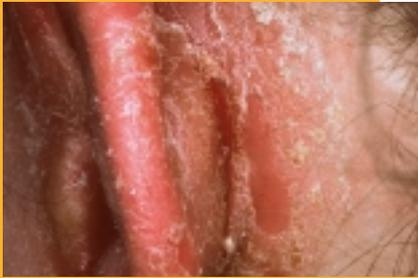

Dermatitis atópica



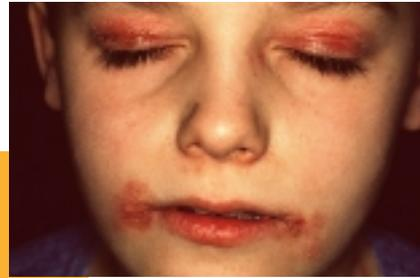

Dermatitis atópica



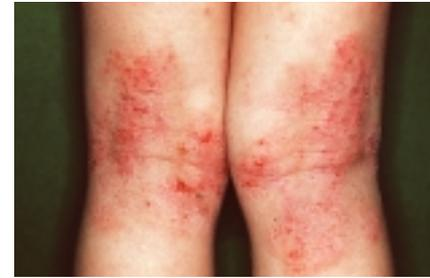

Dermatitis atópica



búsqueda



contenido



imprimir



última pantalla



atrás



siguiente



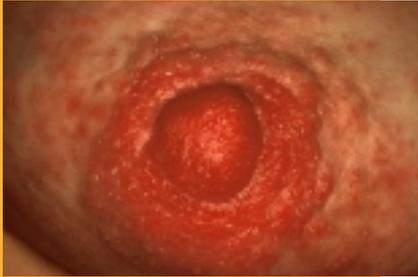

Ecema de los pezones



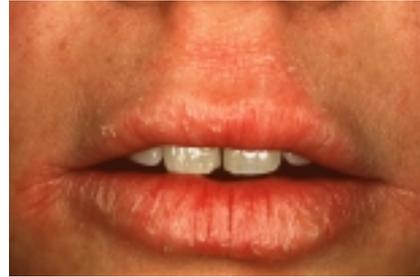

Queilitis atópica



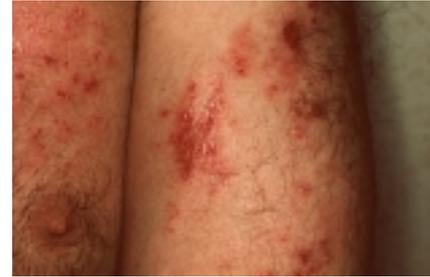

Dermatitis atópica del adulto



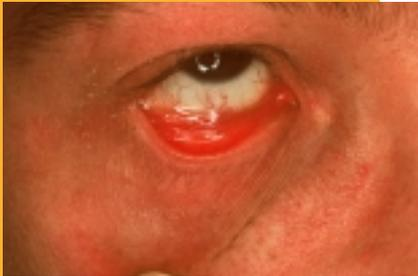

Conjuntivitis atópica



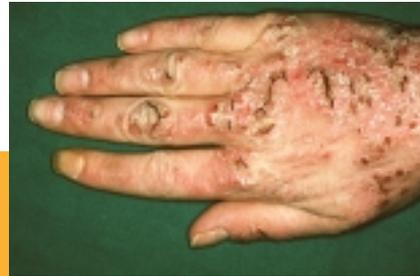

Dermatitis atópica de las manos del adulto



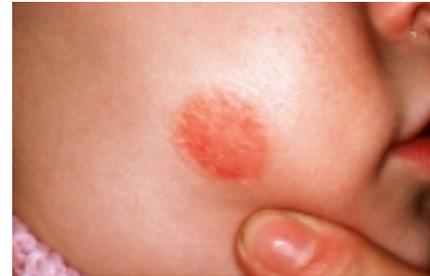

Pitiriasis simple



búsqueda



contenido



imprimir



última pantalla



atrás



siguiente



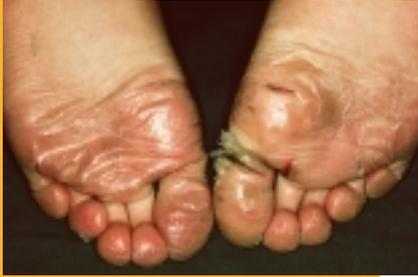

Dermatosis plantar juvenil



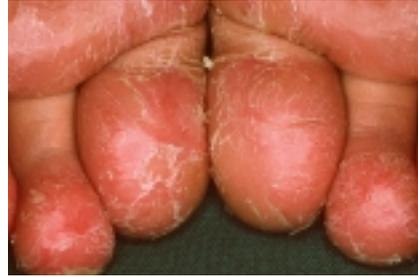

Dermatosis plantar juvenil



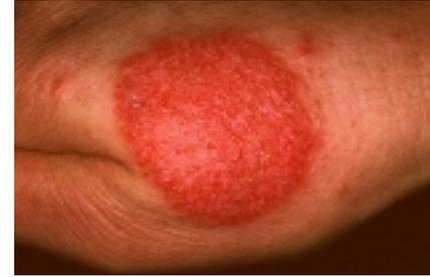

Variedad exudativa



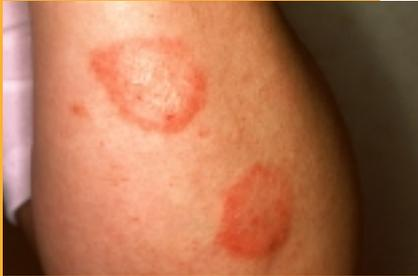

Eccema numular  
(eccema discoide)



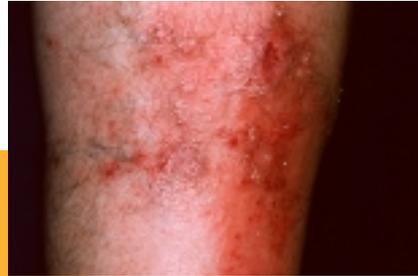

Eccema de estasis



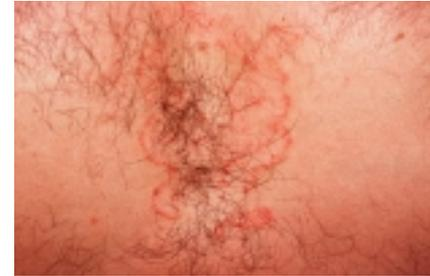

Eccema seborreico del torax



búsqueda



contenido



imprimir



última pantalla



atrás



siguiente



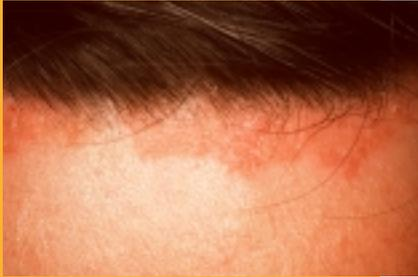

Ecema seborreico del borde del cuero cabelludo



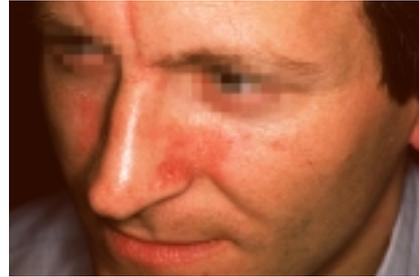

Ecema seborreico de la cara



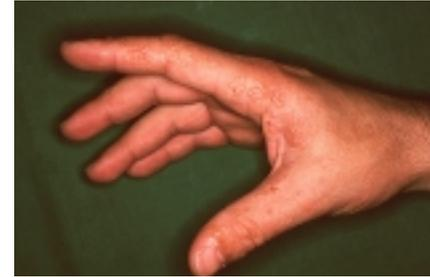

Dishidrosis de los dedos



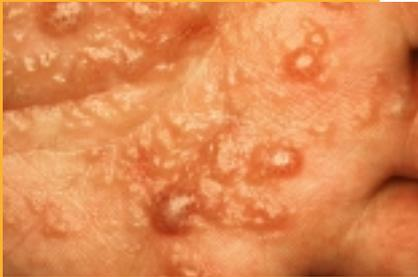

Dishidrosis bullosa palmar



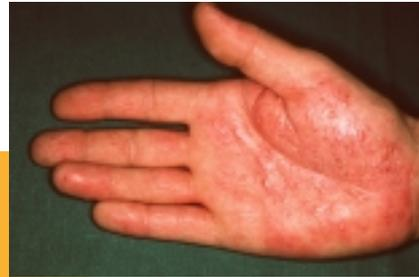

Ecema, dishidrótico palmar



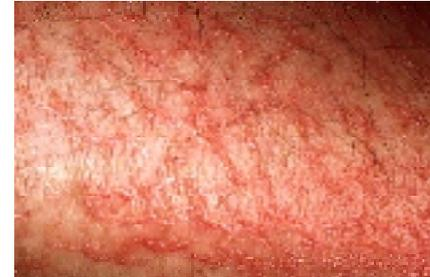

Ecema fisurado (o eritema fisurado)



búsqueda



contenido



imprimir



última pantalla



atrás



siguiente



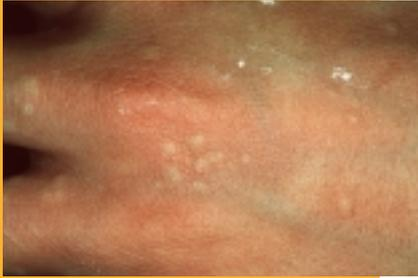

Urticaria de contacto al latex



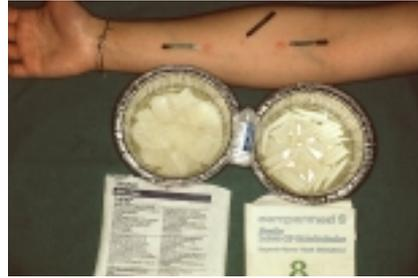

Prueba de puntura con latex



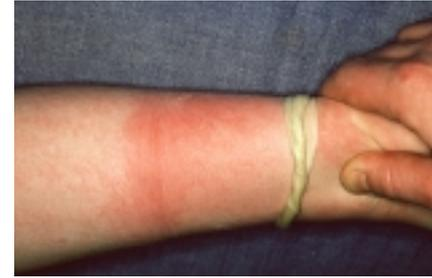

Prueba de provocación con guantes de latex



Dermografismo



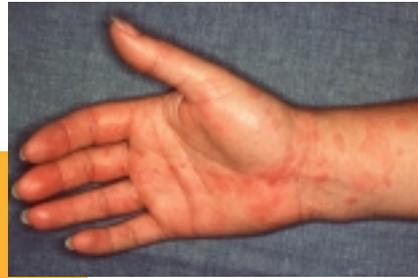

Urticaria por presión



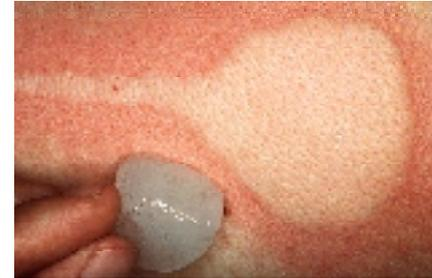

Criourticaria



búsqueda



contenido



imprimir



última pantalla



atrás



siguiente



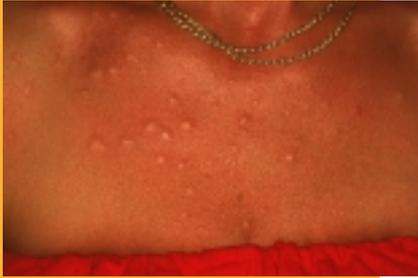

Urticaria solar



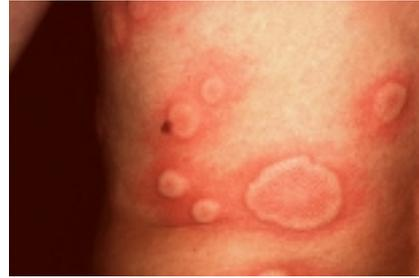

Pápulas urticadas



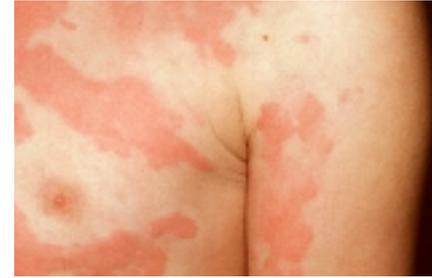

Urticaria papulosa



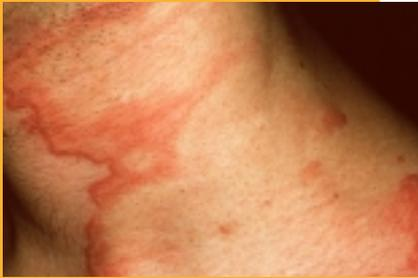

Urticaria figurada



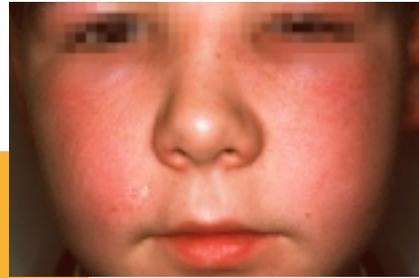

Edema de quincke



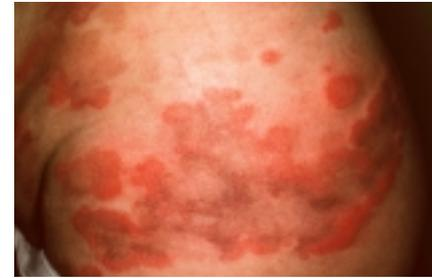

Vasculitis urticarial



búsqueda



contenido



imprimir



última pantalla



atrás



siguiente



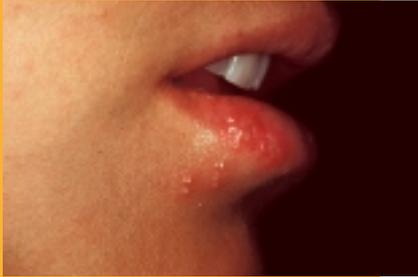

Herpes de tipo I



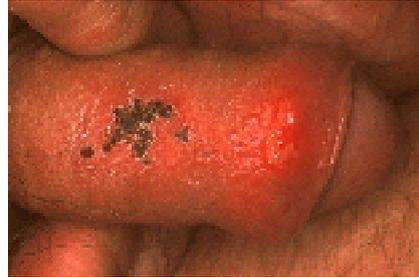

Herpes de tipo II (genital)



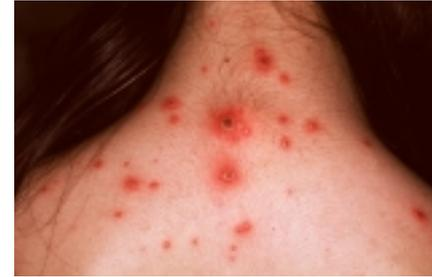

Varicela



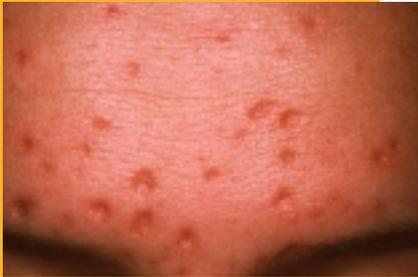

Varicela



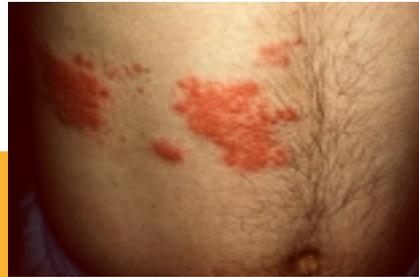

Zoster torácico



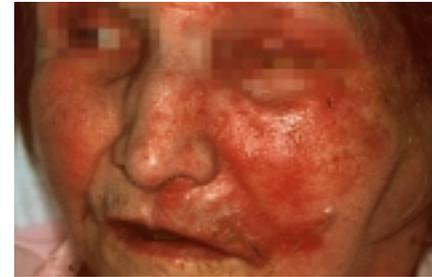

Zoster oftálmico



búsqueda



contenido



imprimir



última pantalla



atrás



siguiente



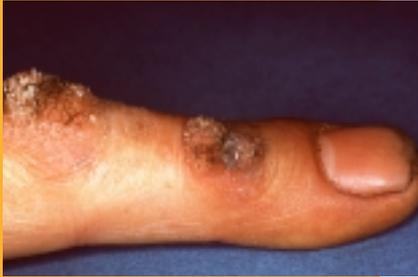

Verrugas vulgares



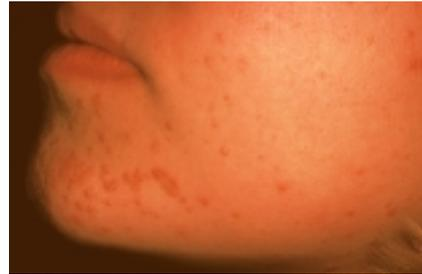

Verrugas planas



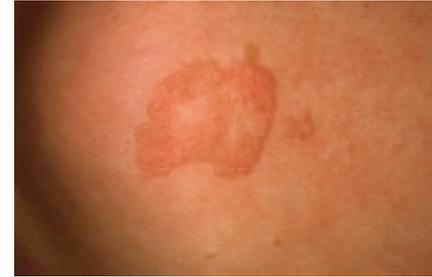

Verrugas planas



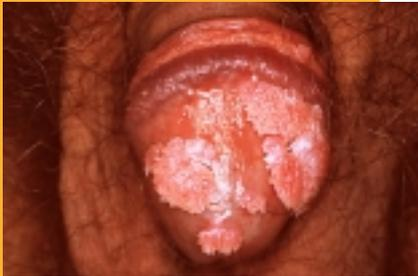

Condilomas acuminados



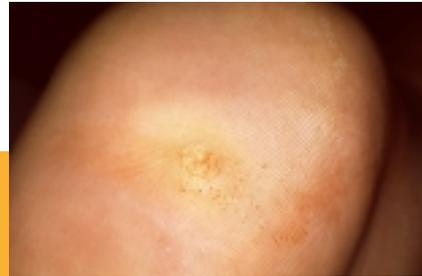

Verruga plantar



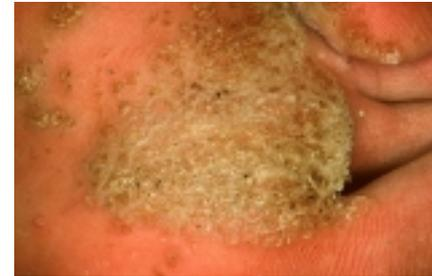

Verrugas plantares en mosaico



búsqueda



contenido



imprimir



última pantalla



atrás



siguiente



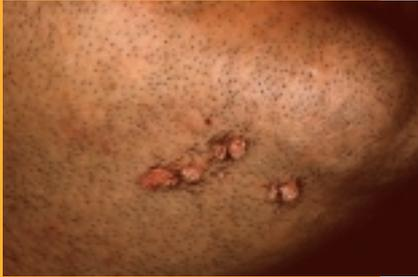

Papiloma córneo filiforme



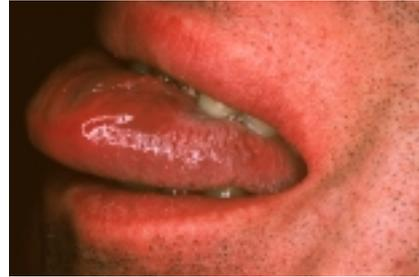

Leucoplasia vellosa



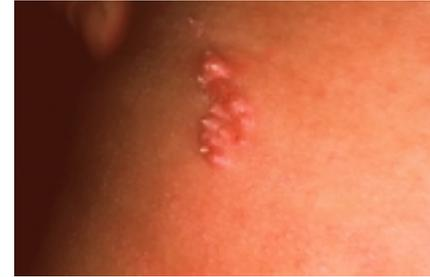

Molusco contagioso



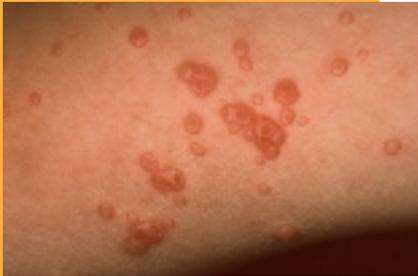

Moluscos contagiosos múltiples



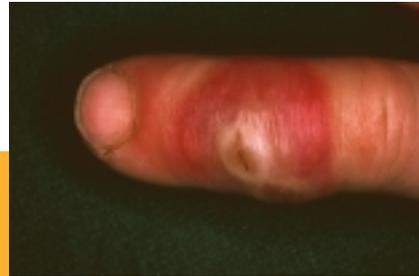

ORF



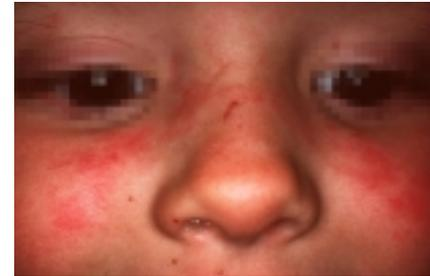

Megaloeritema endémico



búsqueda



contenido



imprimir



última pantalla



atrás



siguiente



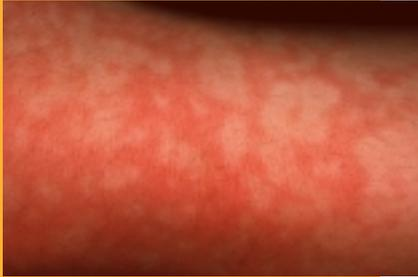

Megaloeritema endémico



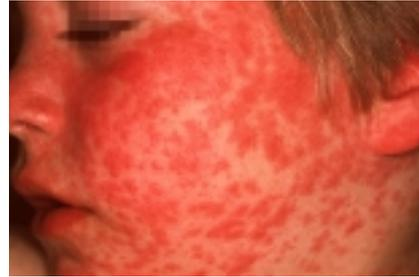

Sarampión



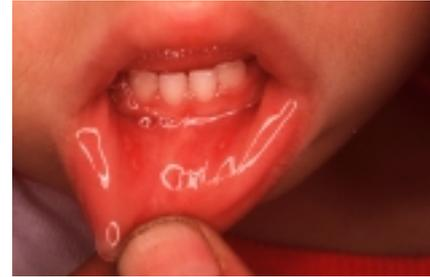

Enfermedad manos-pies-boca



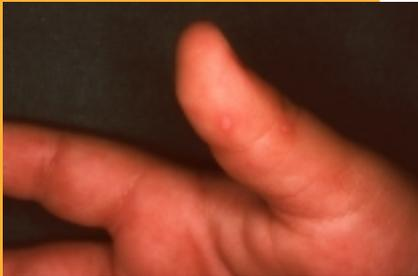

Enfermedad manos-pies-boca



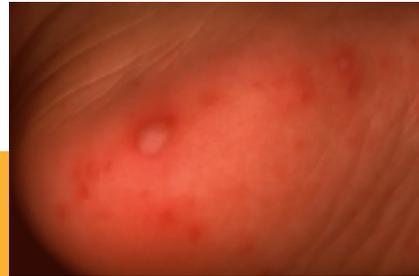

Enfermedad manos-pies-boca



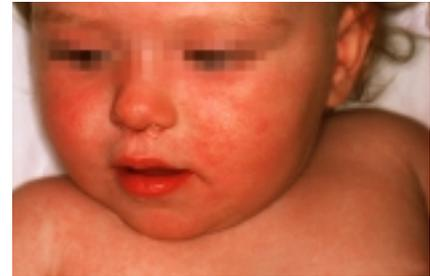

Rubeola



búsqueda



contenido



imprimir



última pantalla



atrás



siguiente



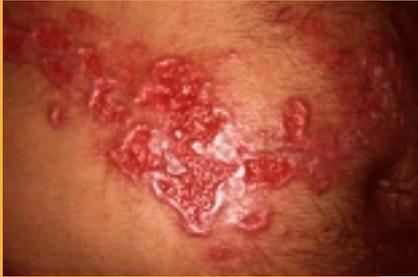

Zoster necrótico



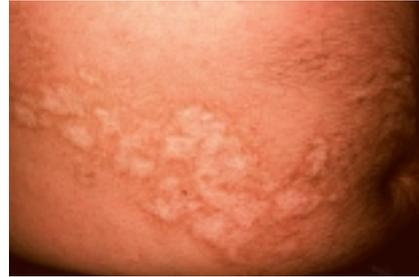

Zoster necrótico



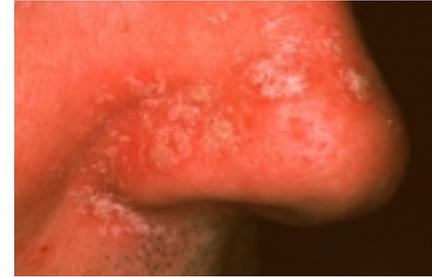

Dermatitis seborreica



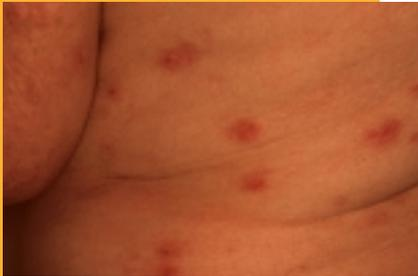

Prurigo



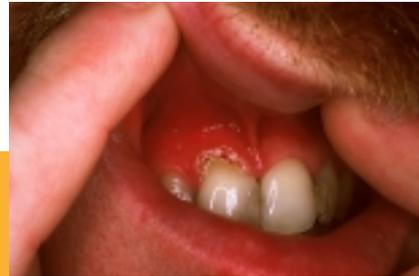

Piorrea alveolodental



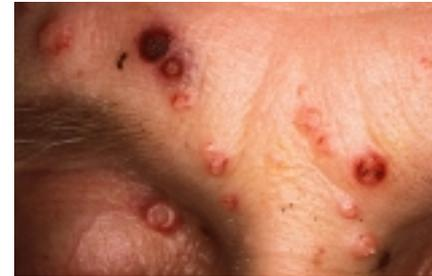

Molusco contagioso



búsqueda



contenido



imprimir



última pantalla



atrás



siguiente



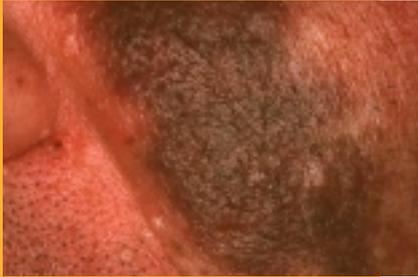

Enfermedad de Kaposi



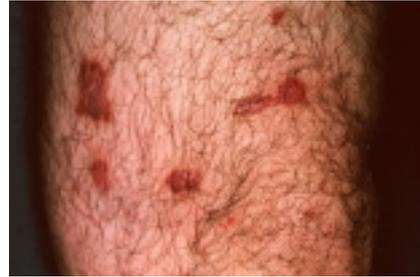

Enfermedad de Kaposi



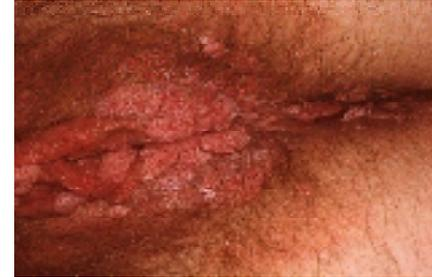

Condilomas acuminados



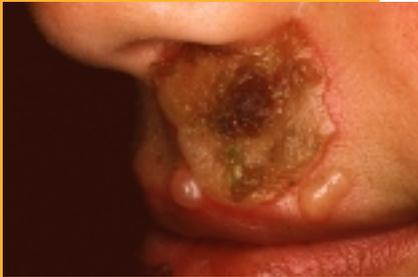

Impétigo bulloso



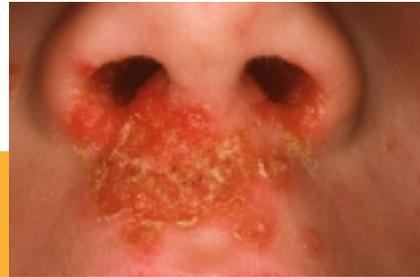

Impétigo inicialmente costroso



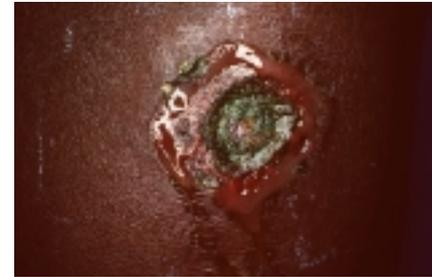

Ectima



búsqueda



contenido



imprimir



última pantalla



atrás



siguiente



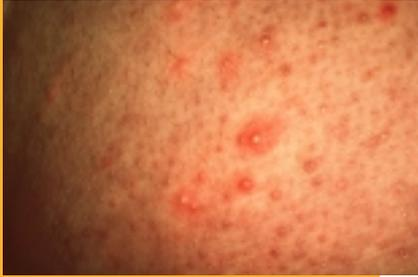

Foliculitis



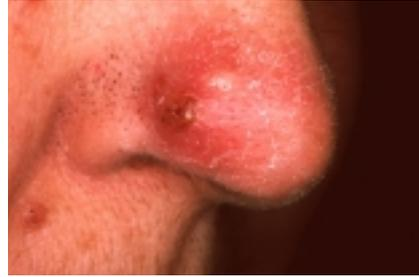

Furúnculo



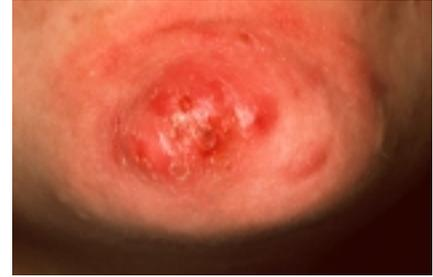

Antrax



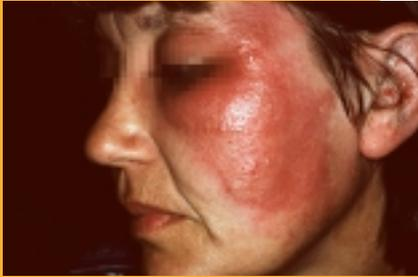

Erisipela



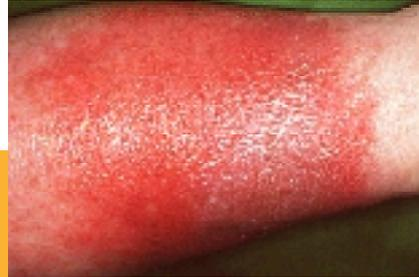

Erisipela



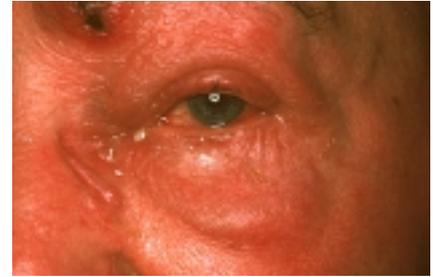

Celulitis retroorbitaria



búsqueda



contenido



imprimir



última pantalla



atrás



siguiente



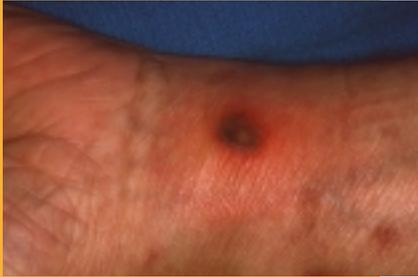

Émbolos sépticos



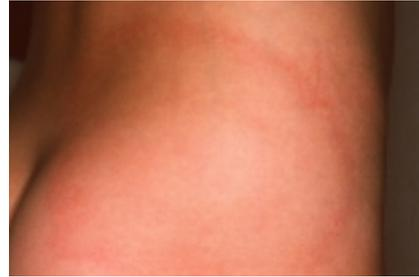

Eritema migratorio O enfermedad de Lyme



Eritema migratorio O enfermedad de Lyme



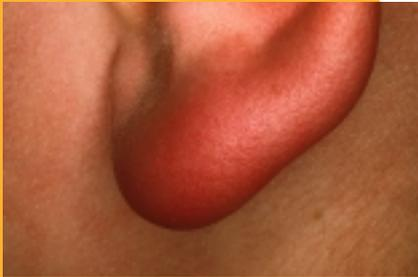

Pseudolinfoma de tipo borreliosis



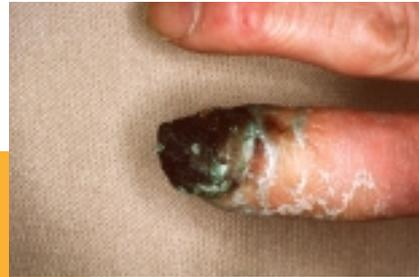

Infección por proteus



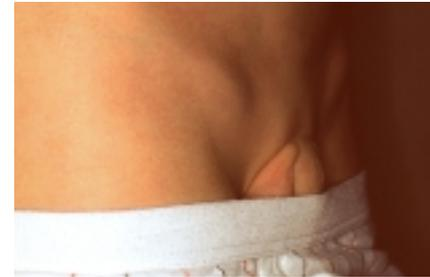

Enfermedades por arañazos de gato



búsqueda



contenido



imprimir



última pantalla



atrás



siguiente



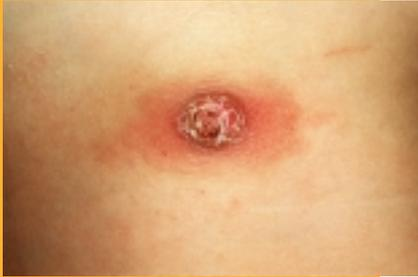

Enfermedades por arañazos de gato



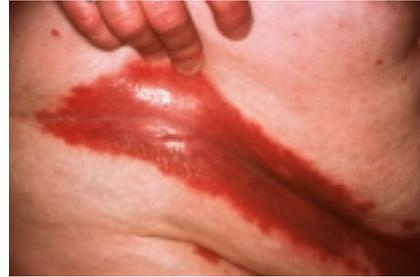

Intertrigo



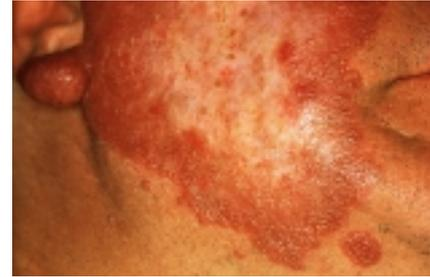

Lupus tuberculoso



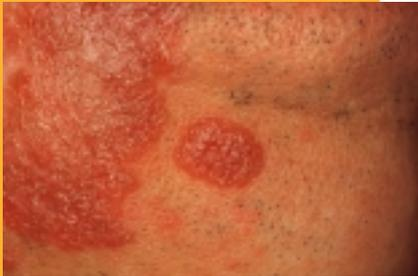

Lupus tuberculoso



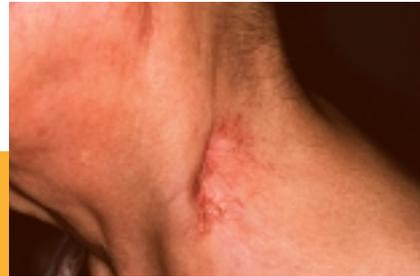

Escrófula



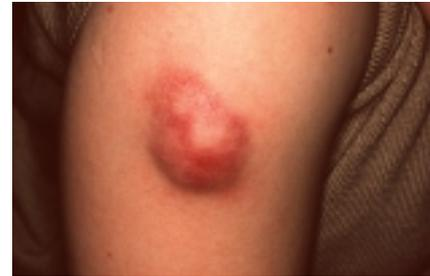

BCG intradermo



búsqueda



contenido



imprimir



última pantalla



atrás



siguiente



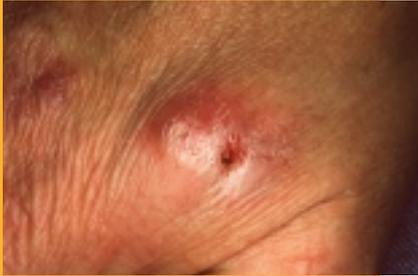

Micobacteriosis por mycobacterium marinum



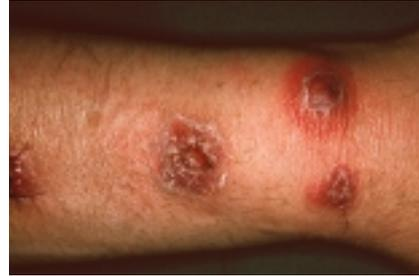

Micobacteriosis por mycobacterium marinum



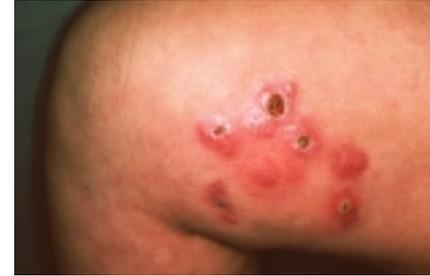

Micobacteriosis



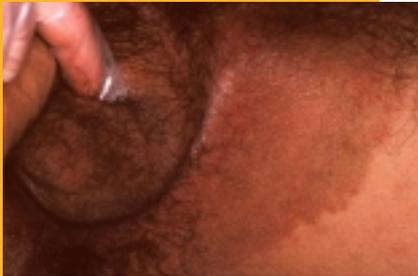

Eritrasma



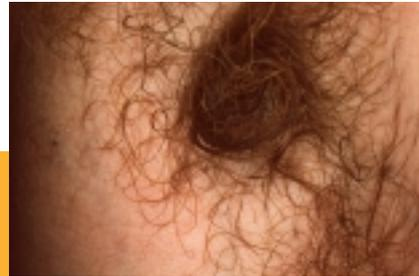

Tricomycosis axilar



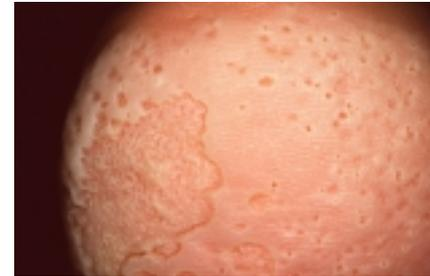

Queratolisis moteada



búsqueda



contenido



imprimir



última pantalla



atrás



siguiente



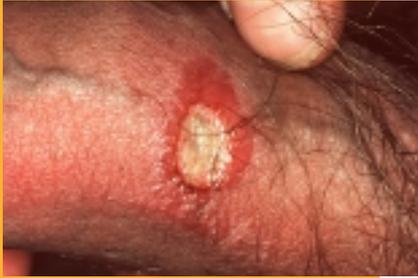

Chancro sifilítico



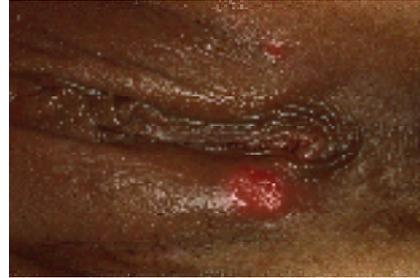

Chancro sifilítico



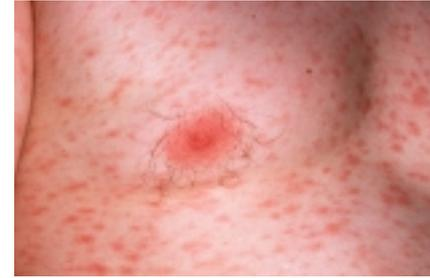

Sífilis secundaria  
(roseola sifilítica)



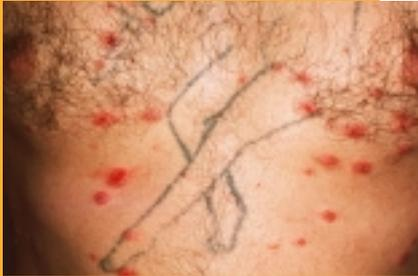

Sífilis secundaria tardía



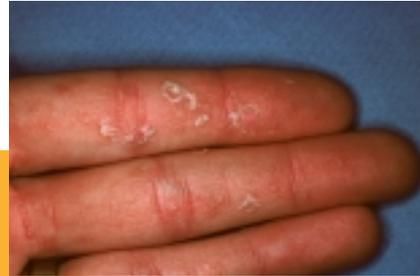

Sifilides papulosas



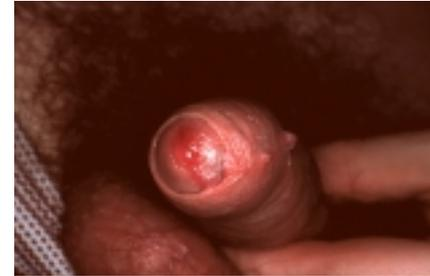

Gonococia genital



búsqueda



contenido



imprimir



última pantalla



atrás



siguiente



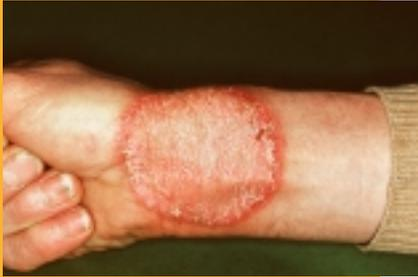

Tiña corporal



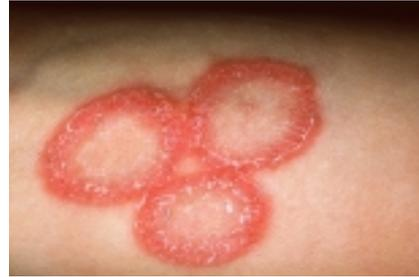

Tiña corporal



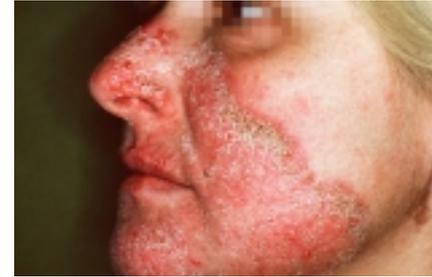

Tiña facial



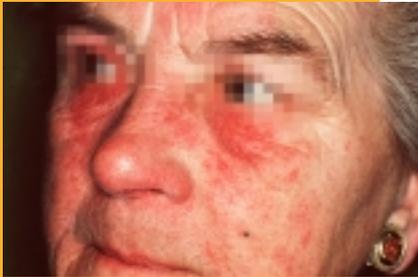

Tiña facial



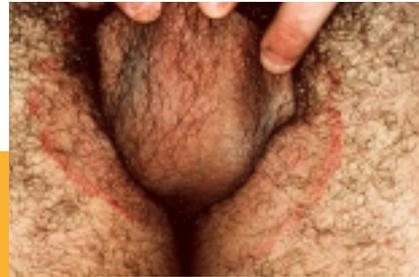

Tiña inguinal



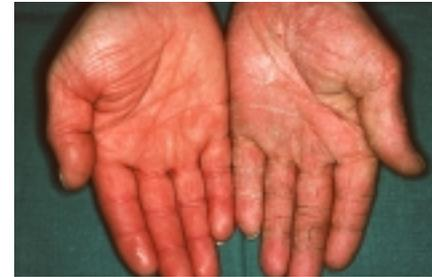

Tiña de las manos



búsqueda



contenido



imprimir



última pantalla



atrás



siguiente



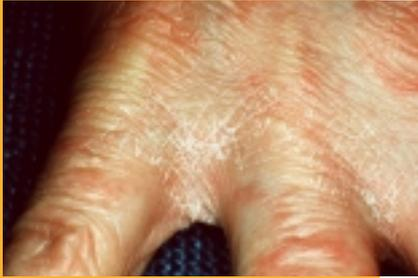

Tiña de las manos



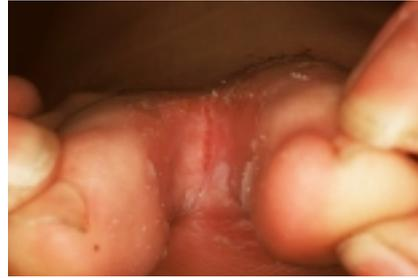

Tiña de los pies  
(pie de atleta)



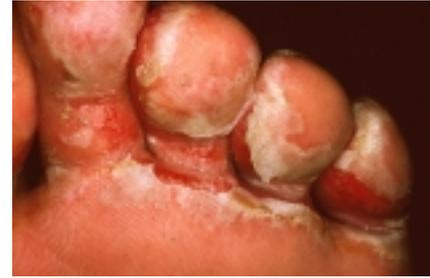

Tiña de los pies  
(pie de atleta)



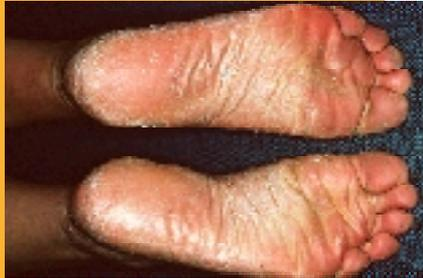

Tiña de los pies  
(pie de atleta)



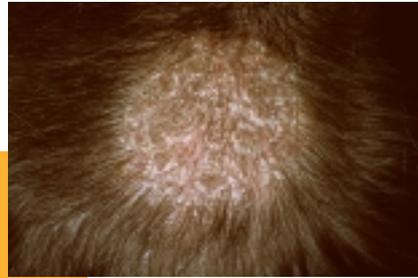

Tinea capitis o tiña



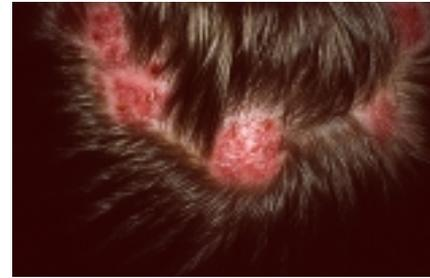

Querion de celso



búsqueda



contenido



imprimir



última pantalla



atrás



siguiente



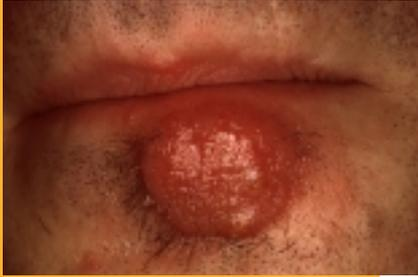

Querion de celso



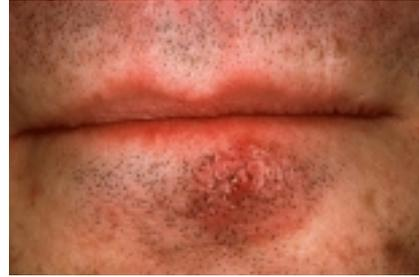

Querion de celso



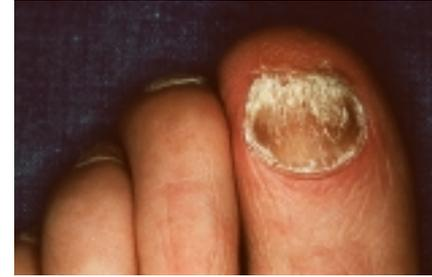

Onicomycosis causada por dermatofitos



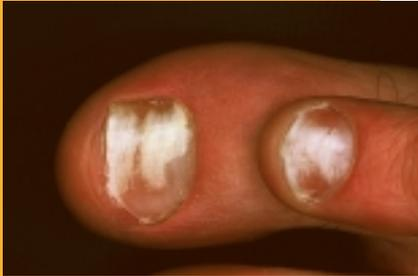

Onicomycosis causada por dermatofitos



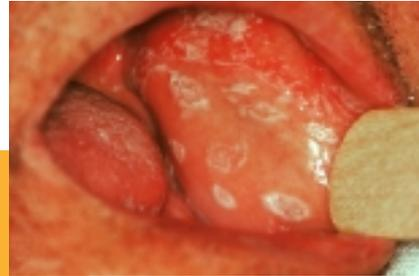

Muguet



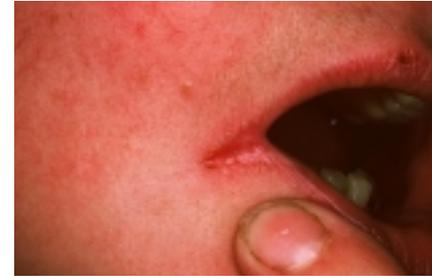

Boquera



búsqueda



contenido



imprimir



última pantalla



atrás



siguiente



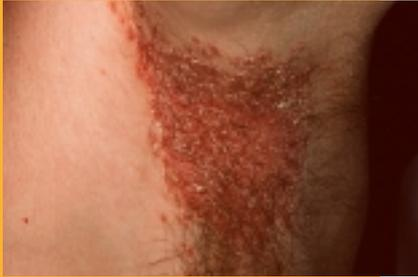

Intertrigo candidiásico



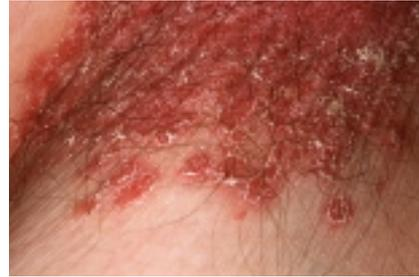

Intertrigo candidiásico



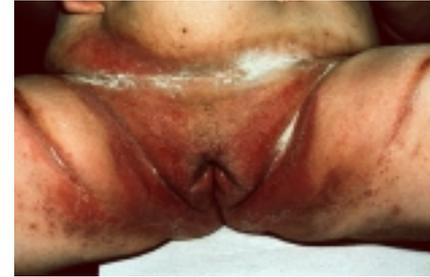

Vulvovaginitis candidiásica



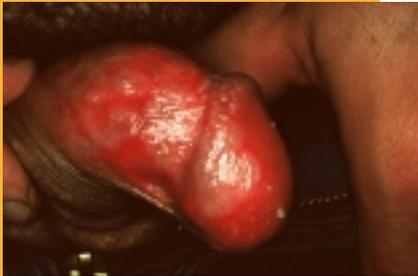

Balanitis candidiásica



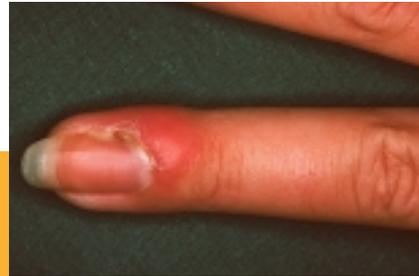

Perionixis y onixis candidiásicas



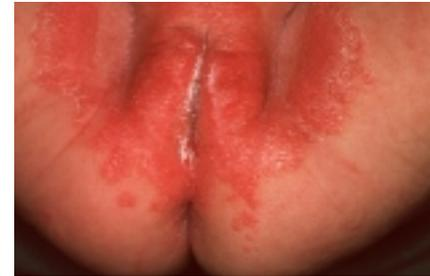

Candidiasis genitoglútea infantil (del lactante)



búsqueda



contenido



imprimir



última pantalla



atrás



siguiente



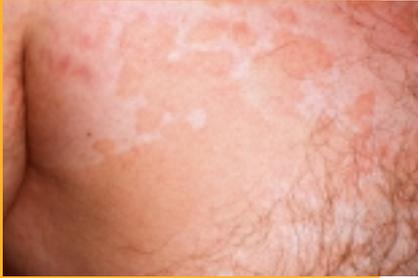

Pitiriasis versicolor



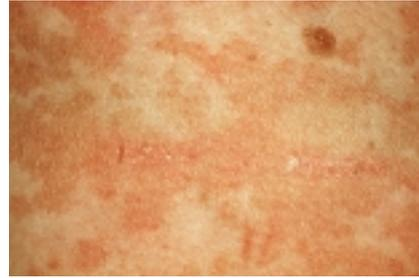

Pitiriasis versicolor



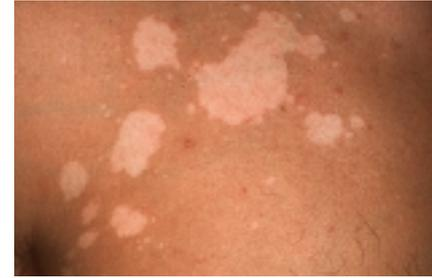

Pitiriasis versicolor



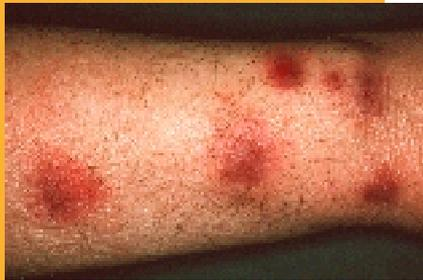

Esporotricosis



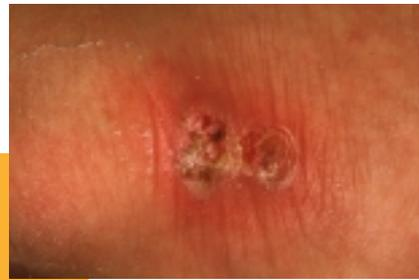

Micetoma (pie de Madura)



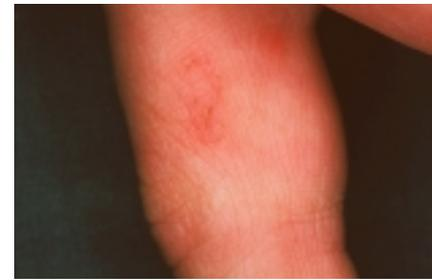

Sarna humana (escabiosis)



búsqueda



contenido



imprimir



última pantalla



atrás



siguiente



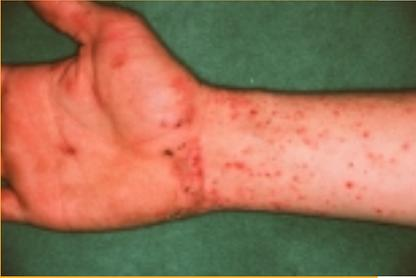

Sarna humana (escabiosis)



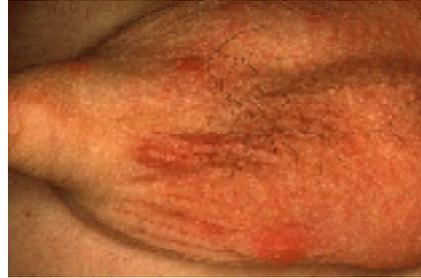

Sarna humana (escabiosis)



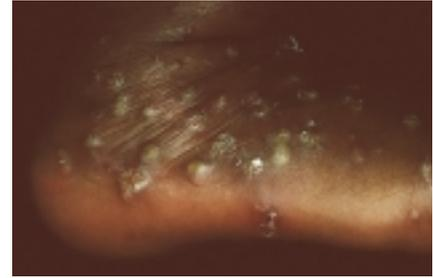

Sarna humana (escabiosis)



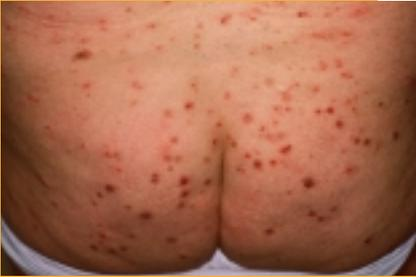

Sarna animal



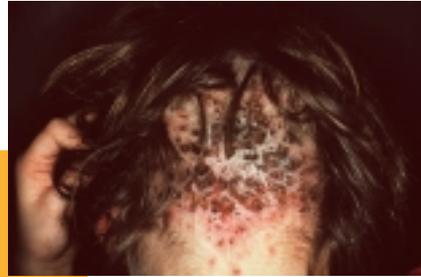

Pediculosis



Pediculosis



búsqueda



contenido



imprimir



última pantalla



atrás



siguiente



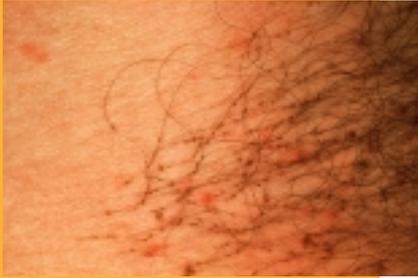

Ladillas



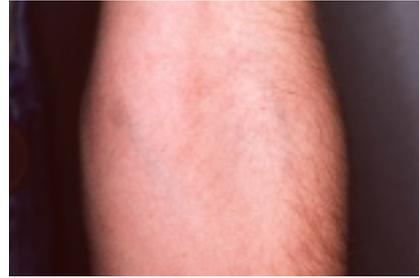

Ladillas



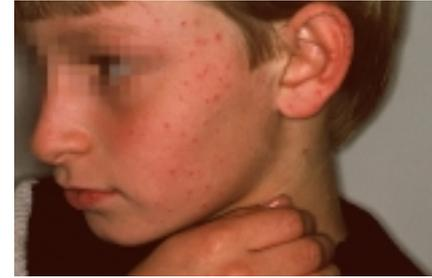

Trombiculosis



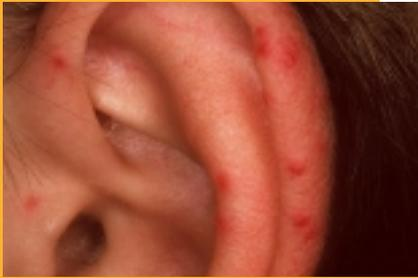

Trombiculosis



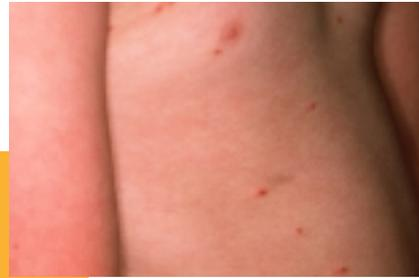

Liquen infantil (estrófulo)



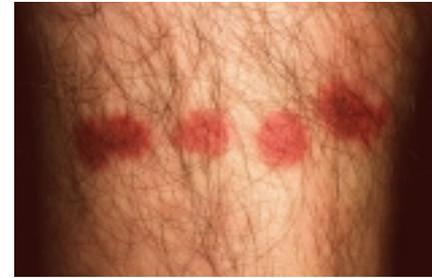

Picaduras de pulgas



búsqueda



contenido



imprimir



última pantalla



atrás



siguiente



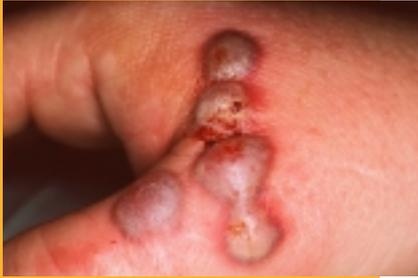

Picaduras de pulgas



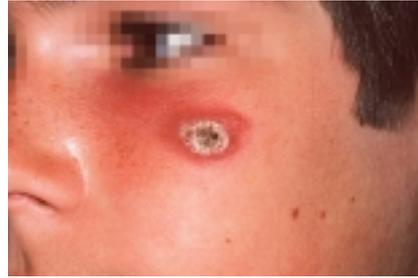

Leishmaniosis



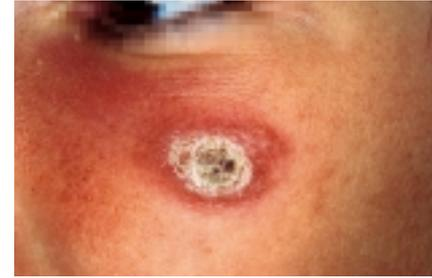

Leishmaniosis



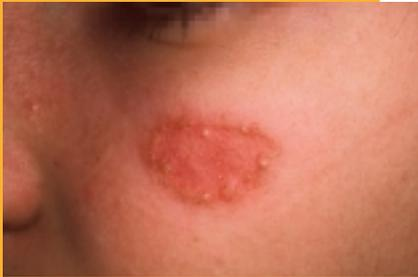

Leishmaniosis



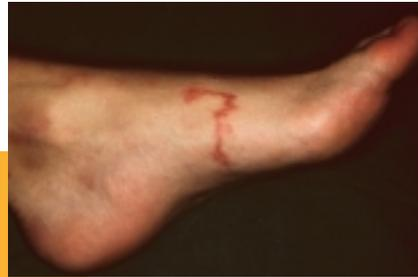

Larva migrans (larbish)



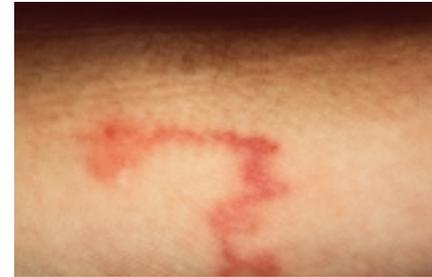

Larva migrans (larbish)



búsqueda



contenido



imprimir



última pantalla



atrás



siguiente



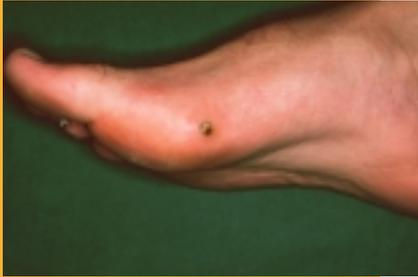

Tungiasis o nigua



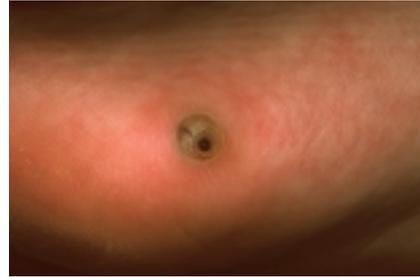

Tungiasis o nigua



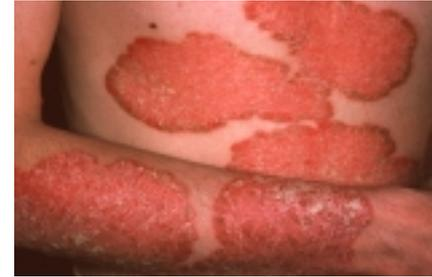

Psoriasis vulgaris



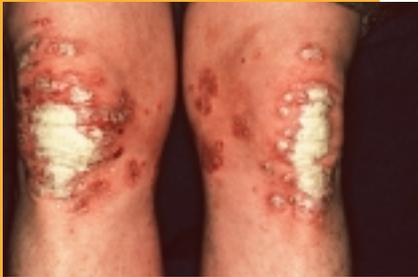

Psoriasis vulgaris



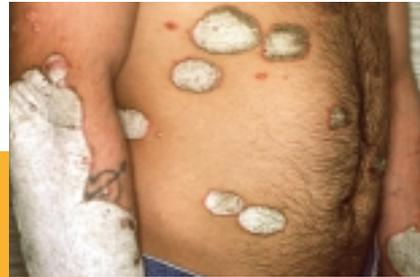

Psoriasis vulgaris



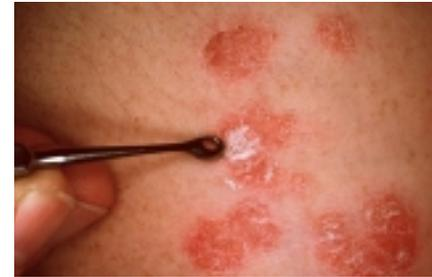

Psoriasis vulgaris



búsqueda



contenido



imprimir



última pantalla



atrás



siguiente



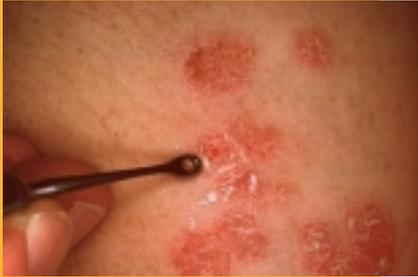

Psoriasis vulgar



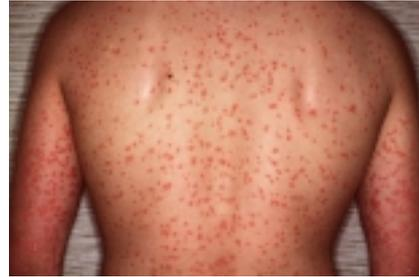

Psoriasis vulgar



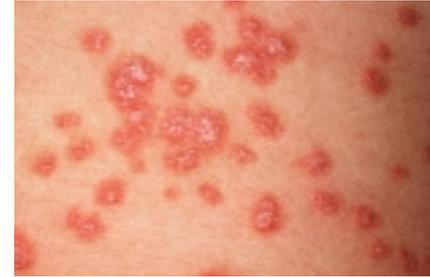

Psoriasis vulgar



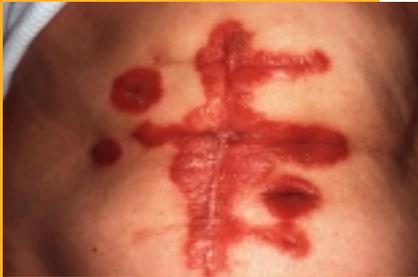

Psoriasis vulgar



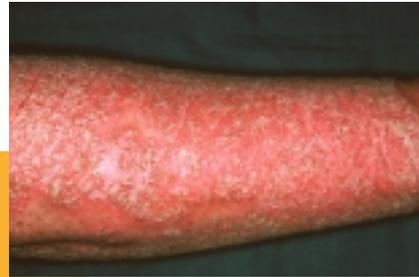

Psoriasis pustulosa



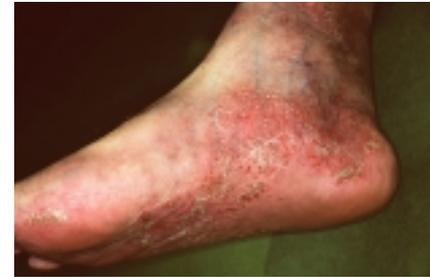

Psoriasis pustulosa



búsqueda



contenido



imprimir



última pantalla



atrás



siguiente



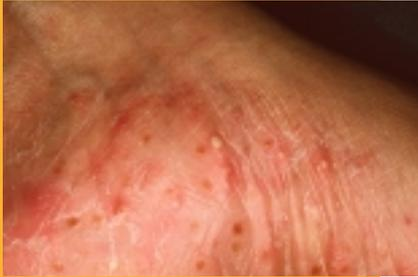

Psoriasis pustulosa



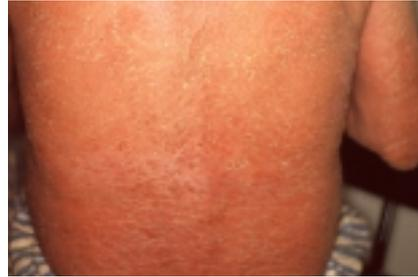

Eritrodermia psoriásica



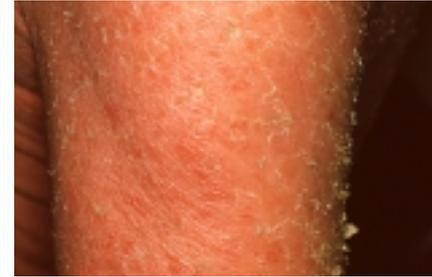

Eritrodermia psoriásica



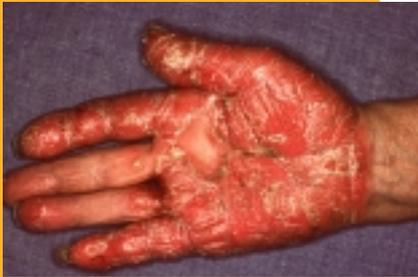

Psoriasis palmoplantar



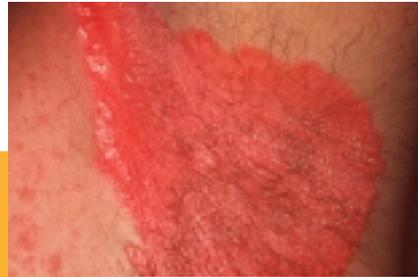

Psoriasis de los pliegues



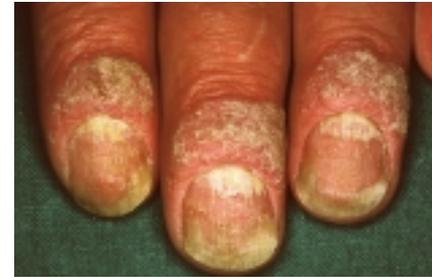

Psoriasis ungueal



búsqueda



contenido



imprimir



última pantalla



atrás



siguiente



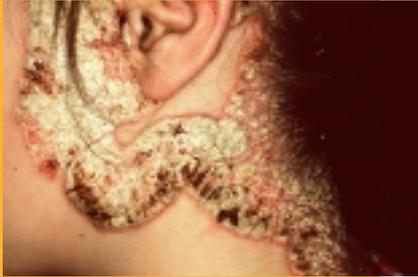

Psoriasis del cuero cabelludo



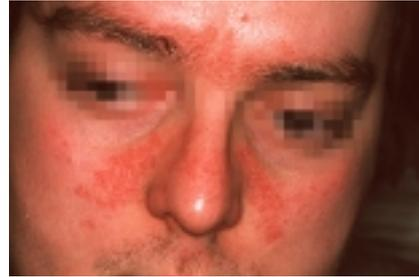

Psoriasis facial (sebopsoriasis)



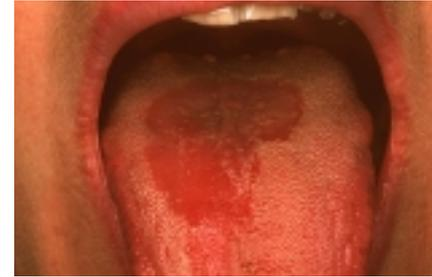

Psoriasis de las mucosas



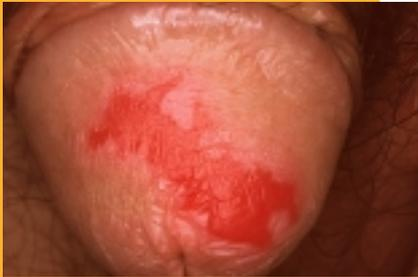

Psoriasis de las mucosas



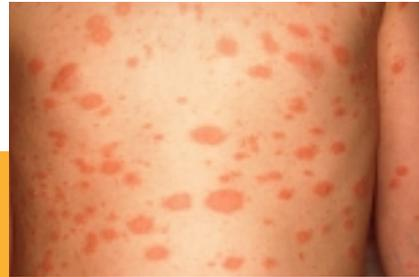

Pitiriasis rosacea de Gibert



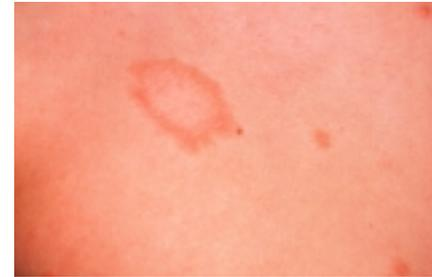

Pitiriasis rosacea de Gibert



búsqueda



contenido



imprimir



última pantalla



atrás



siguiente



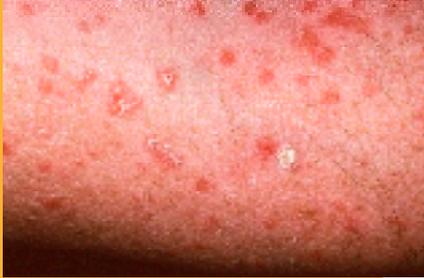

Pitiriasis liquenoide  
("parapsoriasis guttata")



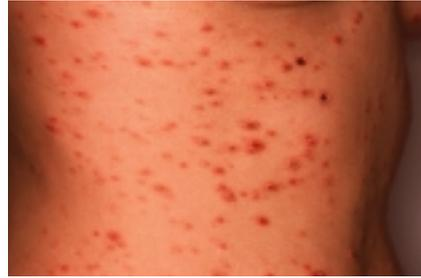

Parapsoriasis varioliforme



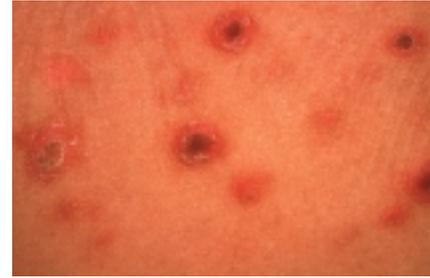

Parapsoriasis varioliforme



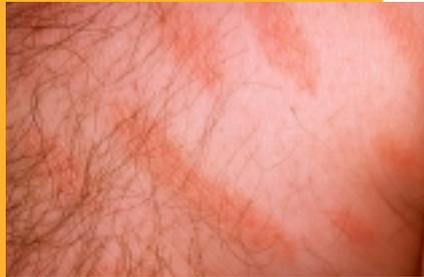

Parapsoriasis digitiforme



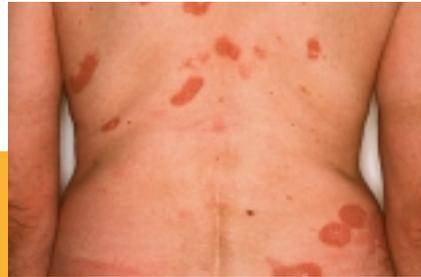

Parapsoriasis en  
grandes placas



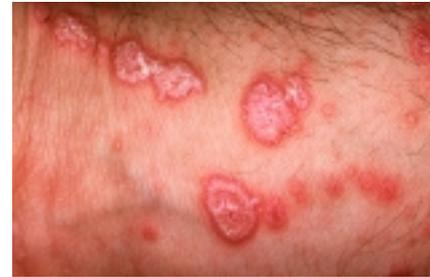

Liquen plano cutáneo simple



búsqueda



contenido



imprimir



última pantalla



atrás



siguiente



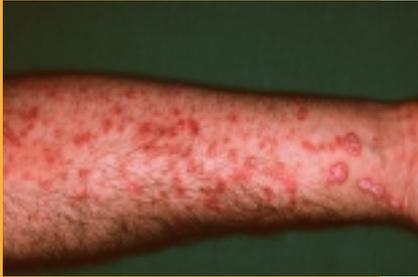

Liquen plano cutáneo simple



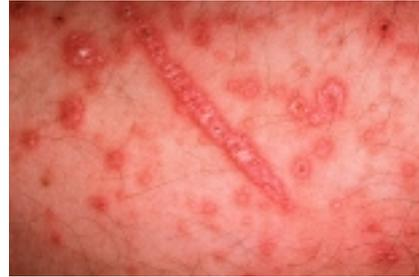

Liquen plano cutáneo simple



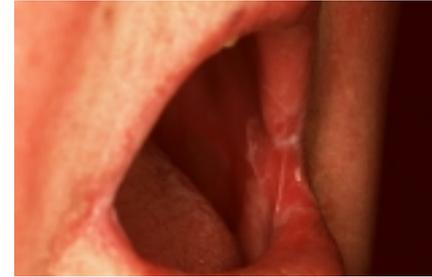

Liquen plano bucal



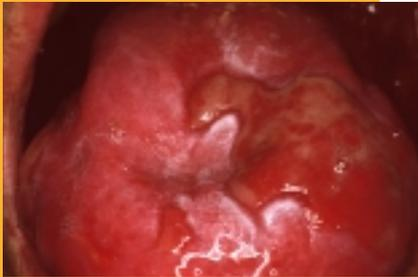

Liquen plano bucal



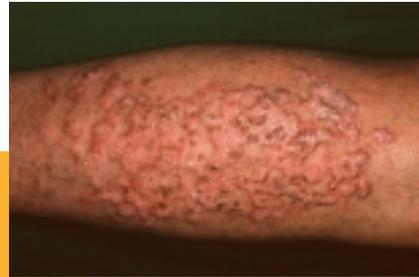

Liquen plano cutáneo verrugoso



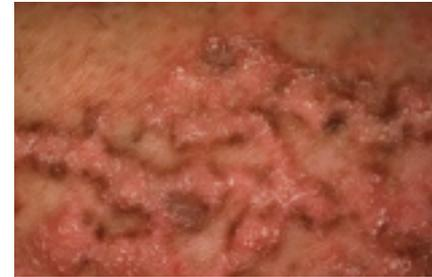

Liquen plano cutáneo verrugoso



búsqueda



contenido



imprimir



última pantalla



atrás



siguiente



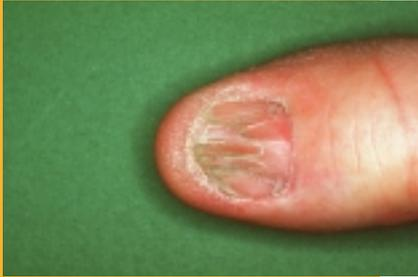

Liquen plano de las uñas



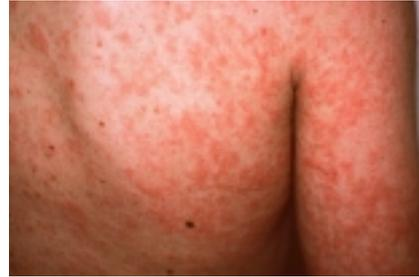

GVHD



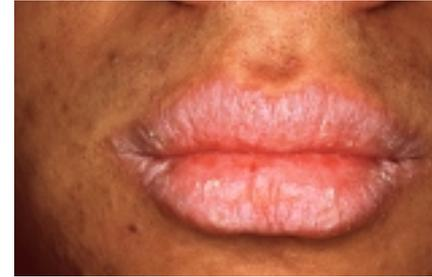

GVHD



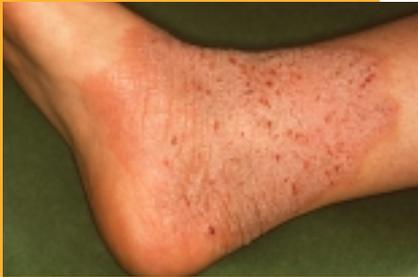

Liquenificación



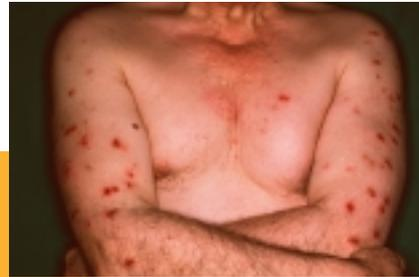

Prurigo excoriado



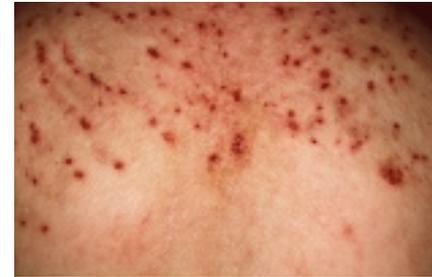

Prurigo excoriado



búsqueda



contenido



imprimir



última pantalla



atrás



siguiente



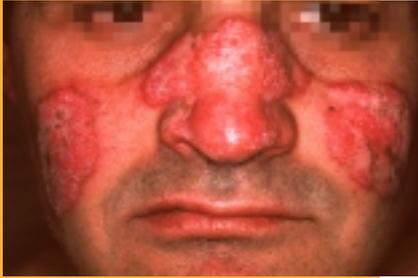

Lupus eritematoso crónico ("discoide")



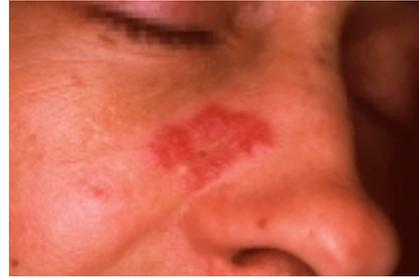

Lupus eritematoso crónico ("discoide")



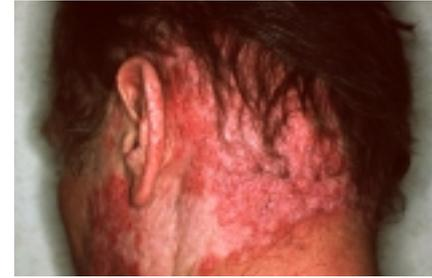

Lupus eritematoso crónico ("discoide")



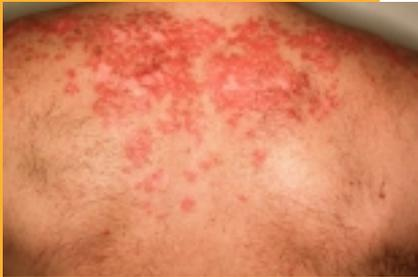

Lupus eritematoso subagudo



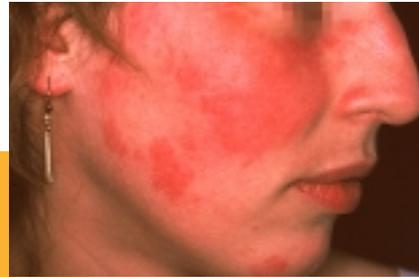

Lupus eritematoso sistémico



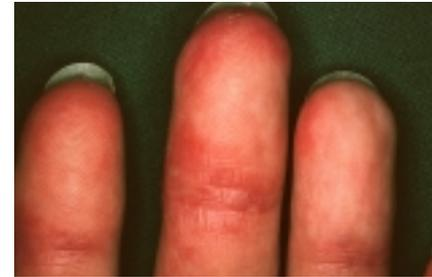

Lupus eritematoso sistémico



búsqueda



contenido



imprimir



última pantalla



atrás



siguiente



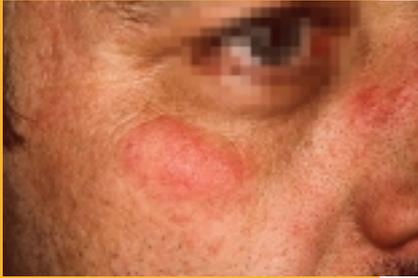

Enfermedad de Jessner y Kanof



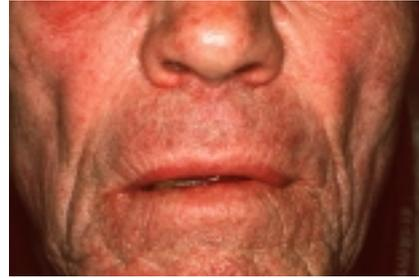

Dermatomiositis



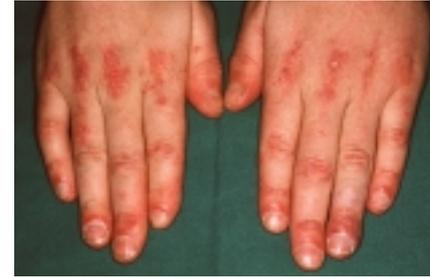

Dermatomiositis



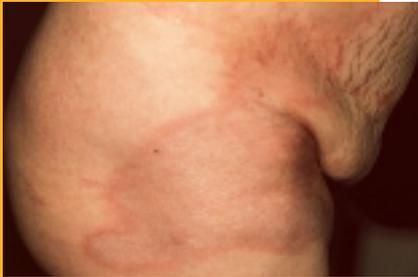

Esclerodermias circunscritas



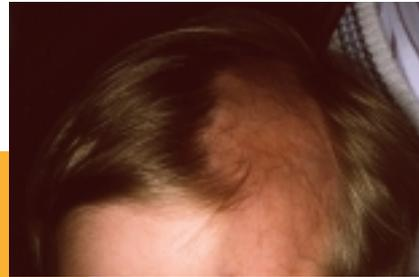

Esclerodermias circunscritas



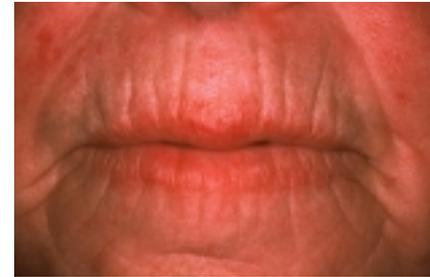

Esclerodermia generalizada (sistémica)



búsqueda



contenido



imprimir



última pantalla



atrás



siguiente



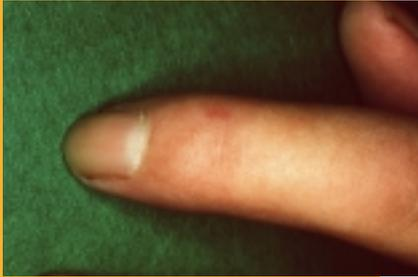

Esclerodermia generalizada (sistémica)



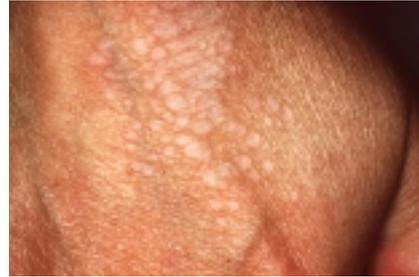

Liquen escleroso



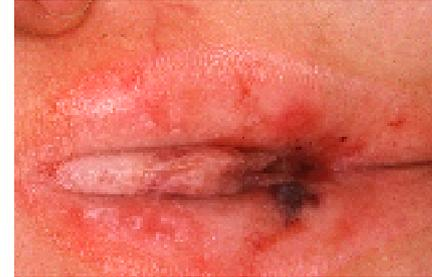

Liquen escleroso



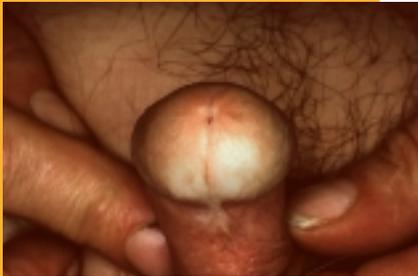

Liquen escleroso



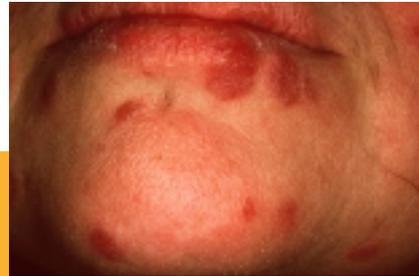

Sarcoidosis



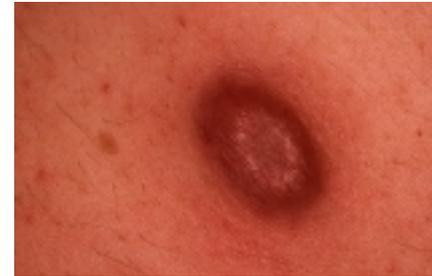

Sarcoidosis



búsqueda



contenido



imprimir



última pantalla



atrás



siguiente



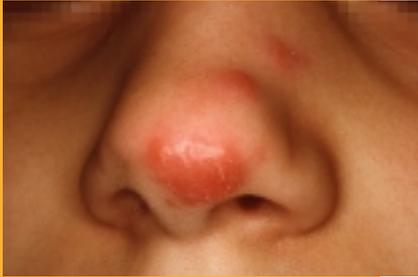

Sarcoidosis



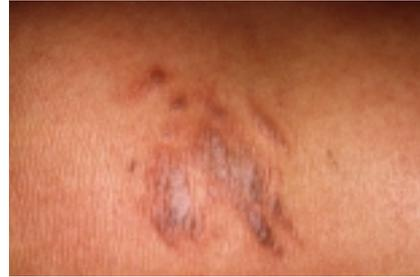

Sarcoidosis



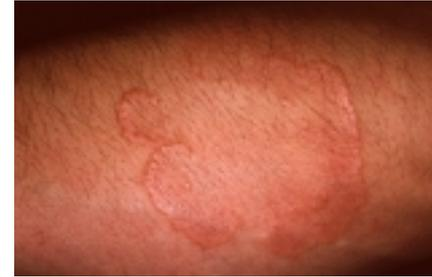

Granuloma anular



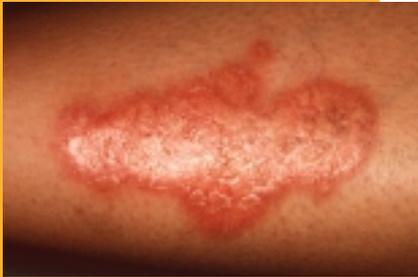

Necrobiosis lipoidea



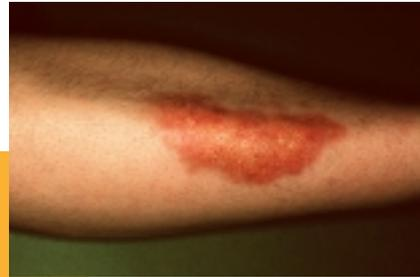

Necrobiosis lipoidea



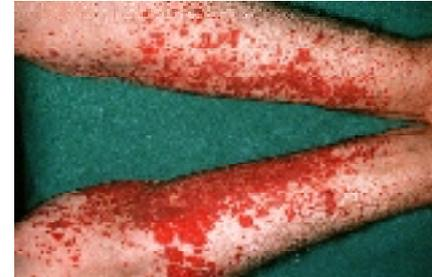

Vasculitis



búsqueda



contenido



imprimir



última pantalla



atrás



siguiente



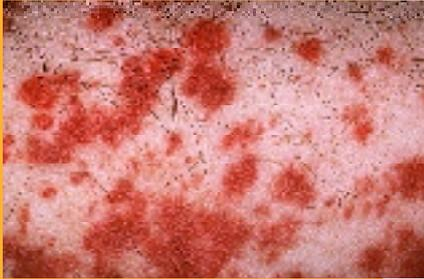

Vasculitis alérgica



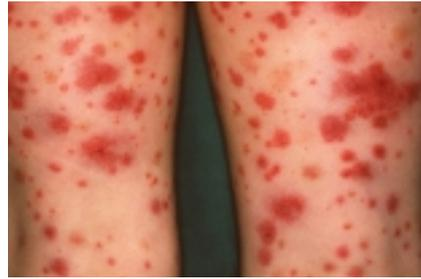

Vasculitis alérgica



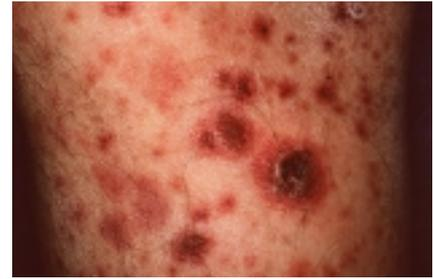

Vasculitis alérgica



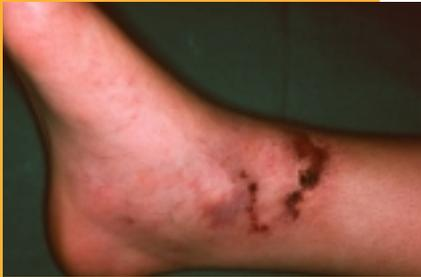

Livedo vasculitis



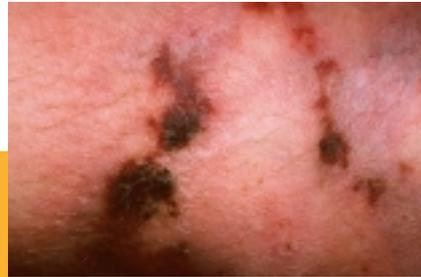

Livedo vasculitis



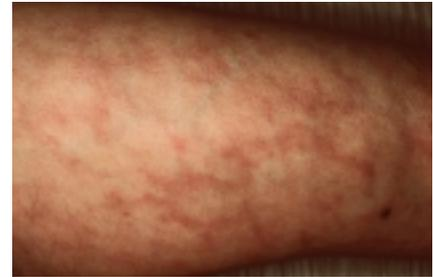

Periarteritis nudosa



búsqueda



contenido



imprimir



última pantalla



atrás



siguiente



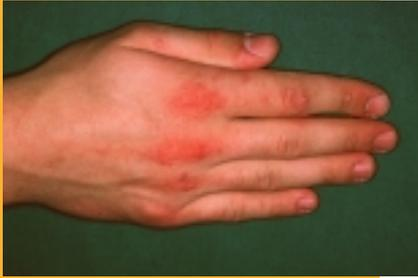

Eritema elevatum diutinum



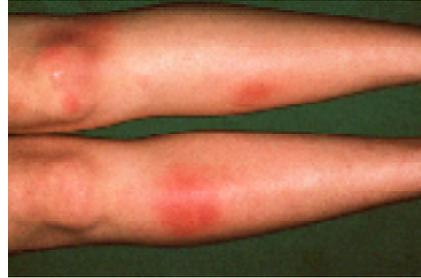

Eritema nudoso



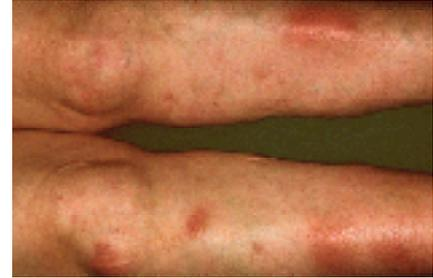

Eritema nudoso



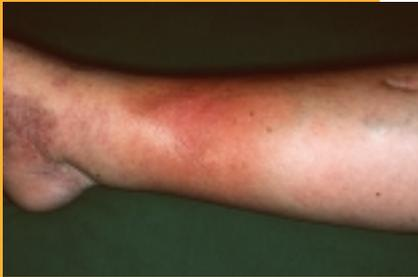

Hipodermatitis nodulares



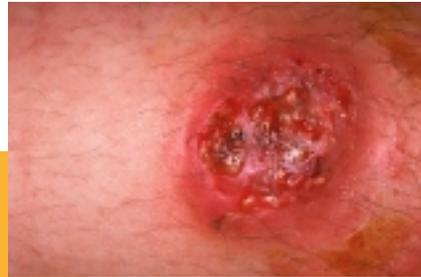

Pioderma gangrenoso



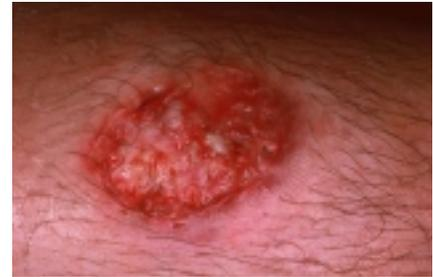

Pioderma gangrenoso



búsqueda



contenido



imprimir



última pantalla



atrás



siguiente



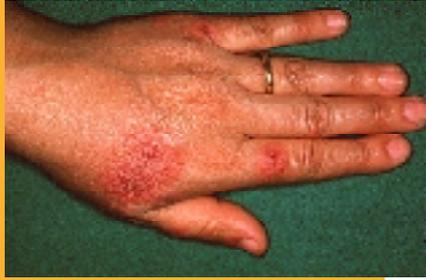

Eritema polimorfo



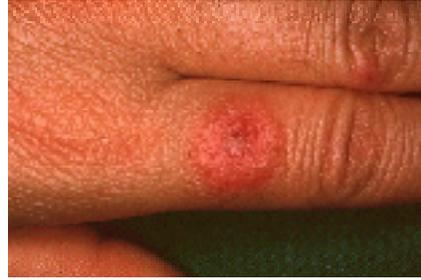

Eritema polimorfo



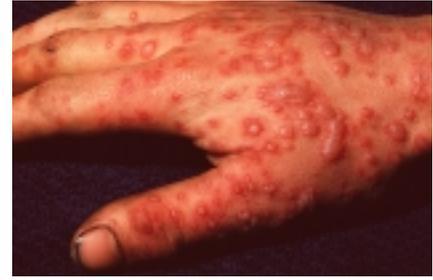

Eritema polimorfo



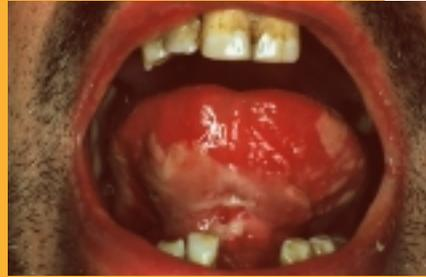

Eritema polimorfo



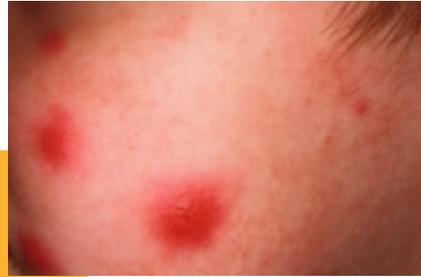

Síndrome de Sweet



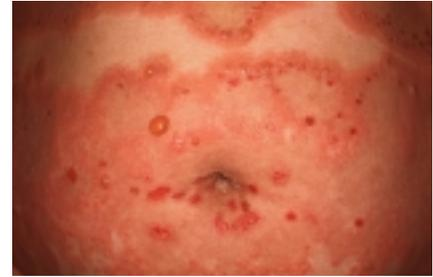

Penfigoide bulloso



búsqueda



contenido



imprimir



última pantalla



atrás



siguiente



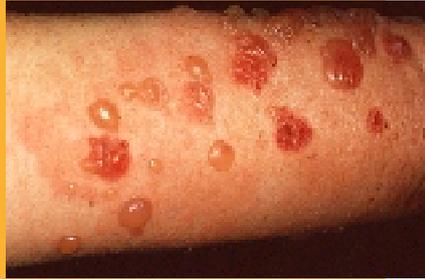

Penfigoide buloso



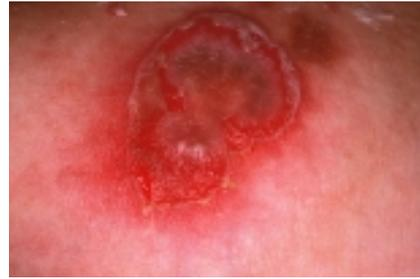

Penfigo vulgar



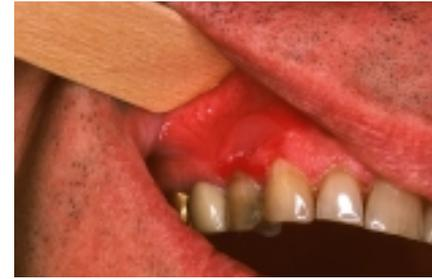

Penfigo vulgar



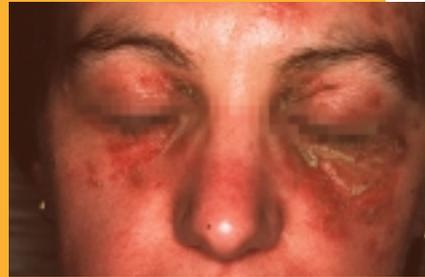

Pénfigo eritematoso



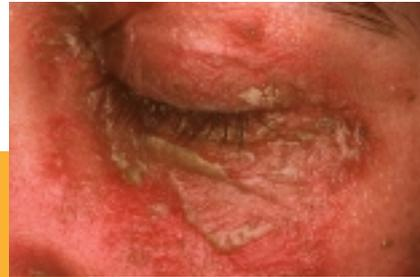

Pénfigo eritematoso



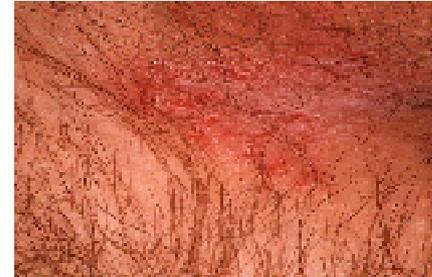

Pénfigo crónico benigno familiar



búsqueda



contenido



imprimir



última pantalla



atrás



siguiente



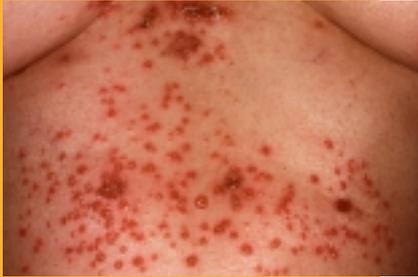

Dermatitis herpetiforme



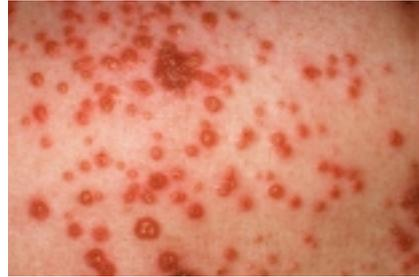

Dermatitis herpetiforme



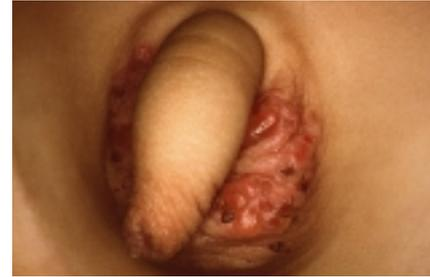

Dermatosis de IgA Lineales



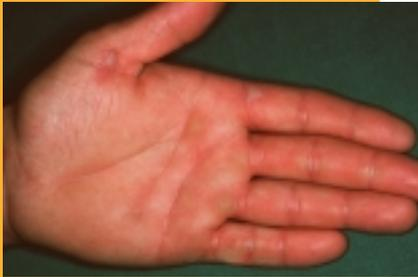

Epidermolisis bullosa simple  
(no distrófica)



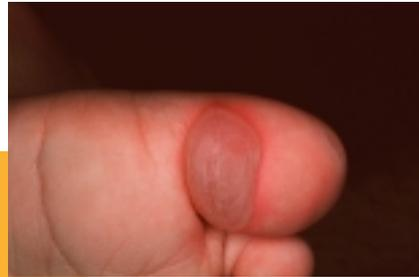

Epidermolisis bullosa simple  
(no distrófica)



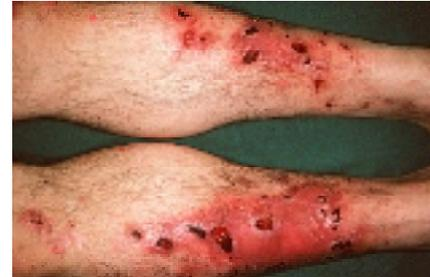

Epidermolisis bullosas  
distróficas



búsqueda



contenido



imprimir



última pantalla



atrás



siguiente



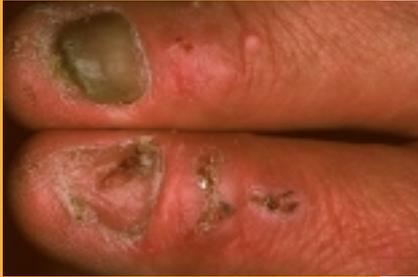

Epidermolisis bullosas  
distróficas



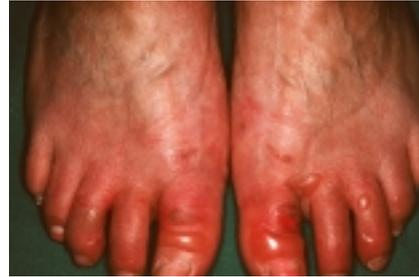

Bullosis de los diabeticos



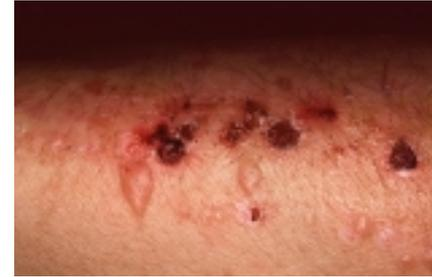

Porfiria cutánea tardía



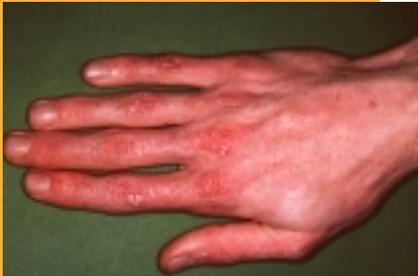

Porfiria cutánea tardía



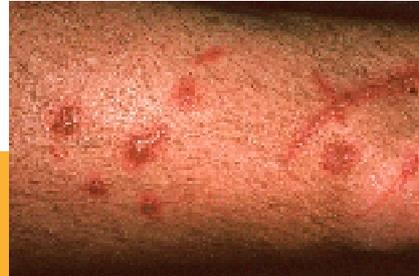

Dermatosis fototóxica bullosa



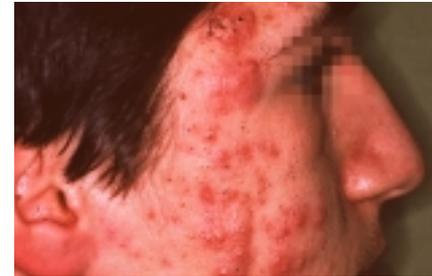

Acné vulgar



búsqueda



contenido



imprimir



última pantalla



atrás



siguiente



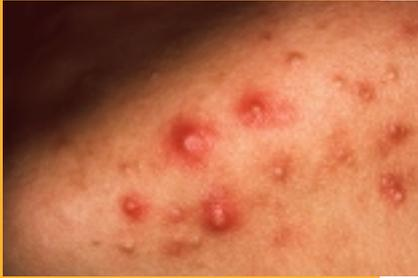

Acné vulgar



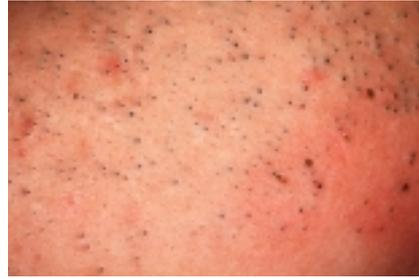

Acné vulgar



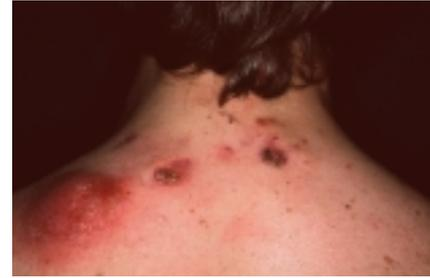

Acné vulgar



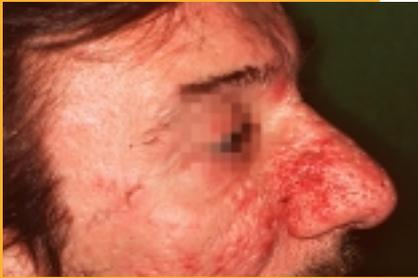

Acné conglobata



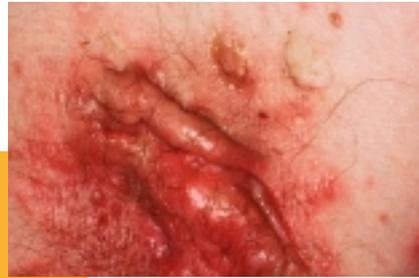

Acné conglobata



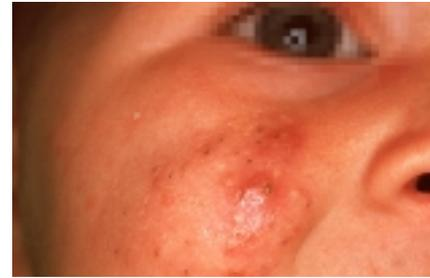

Acné infantil (acne infantum)



búsqueda



contenido



imprimir



última pantalla



atrás



siguiente



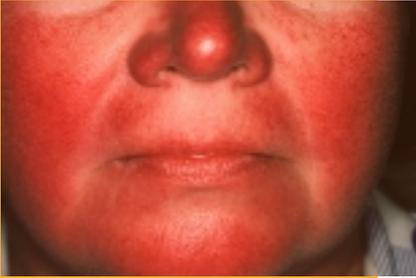

Rosácea



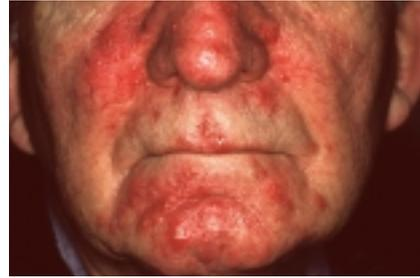

Rosácea



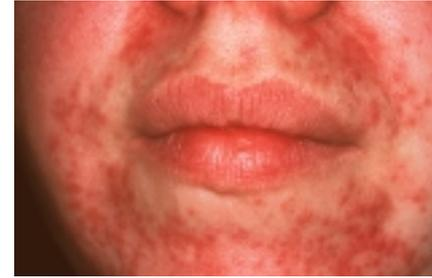

Dermatitis perioral



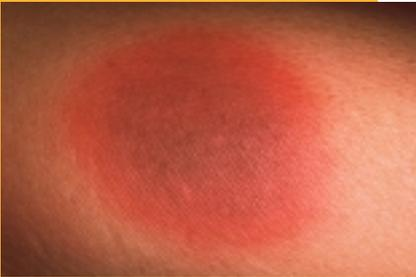

Eritema pigmentado fijo



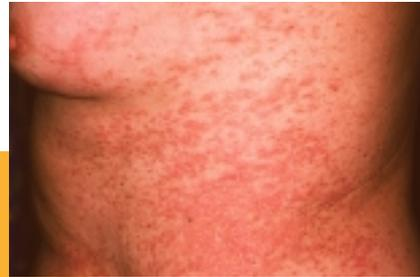

Exantema maculopapuloso (morbiliforme)



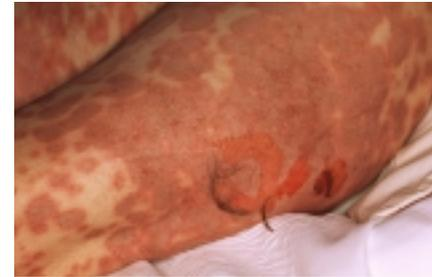

necrosis epidérmica tóxica



búsqueda



contenido



imprimir



última pantalla



atrás



siguiente



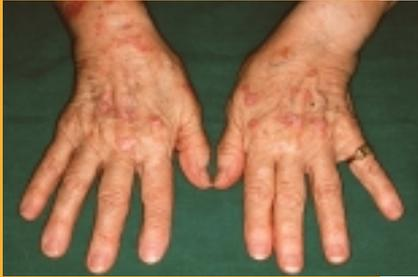

Eruptiones liquenoides



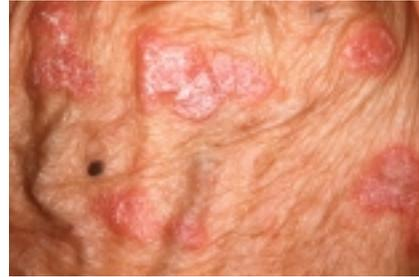

Eruptiones liquenoides



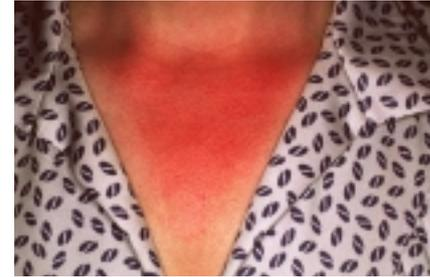

Erupción fototóxica medicamentosa



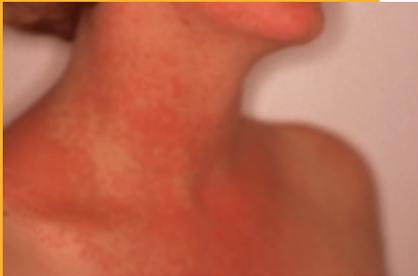

Erupción fotoalérgica medicamentosa



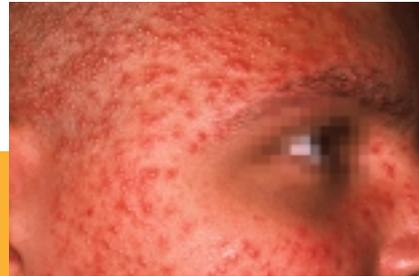

Erupción acneiforme facial



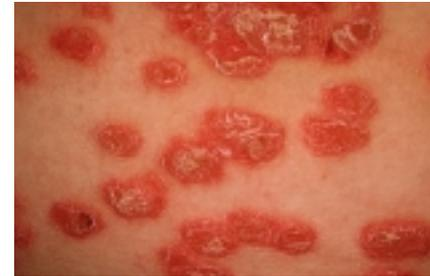

Erupción psoriasiforme



búsqueda



contenido



imprimir



última pantalla



atrás



siguiente



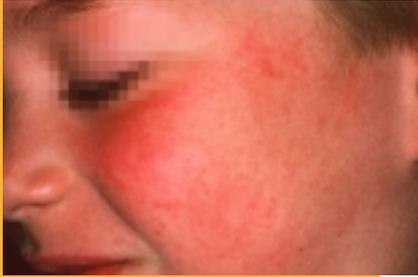

Lupus medicamentoso inducido



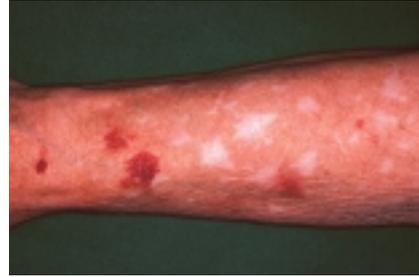

Atrofia cortisónica



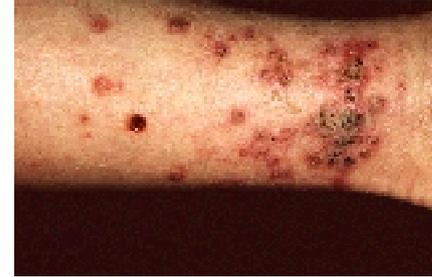

Bromides y yodides (halogenides)



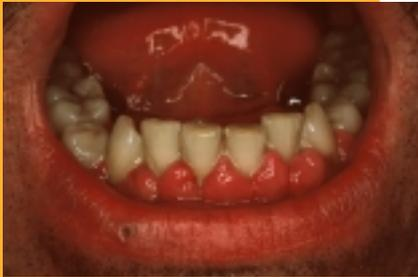

Hiperplasia gingival



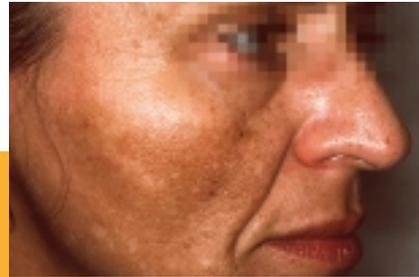

Cloasma (melasma)



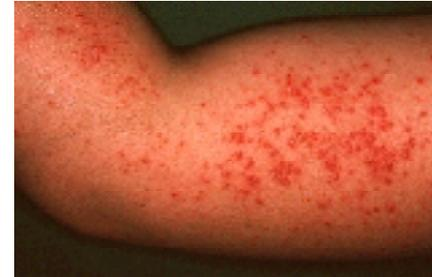

Fotodermatitis estival benigna



búsqueda



contenido



imprimir



última pantalla



atrás



siguiente



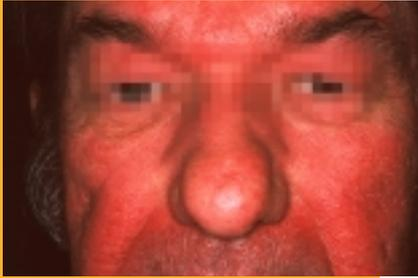

Fotodermatosis polimorfa



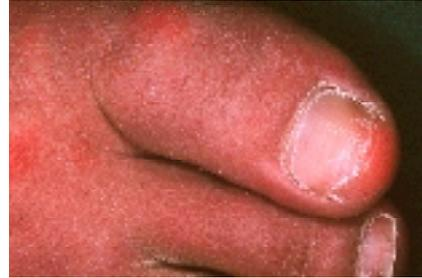

Sabañones



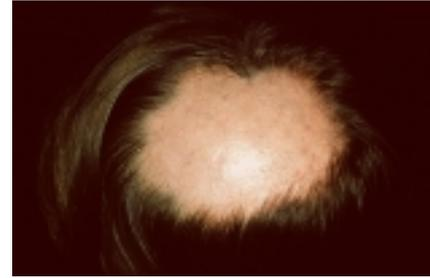

Alopecia areata



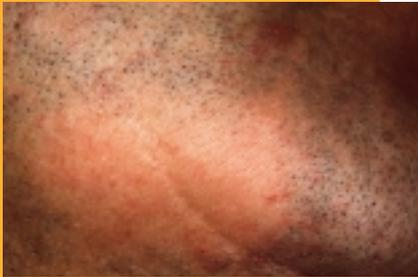

Alopecia areata



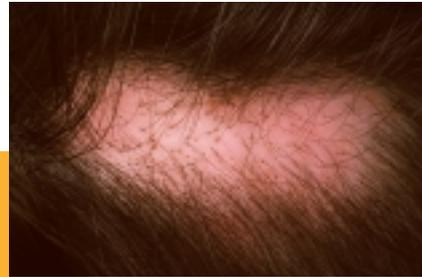

Estados pseudoalopécicos



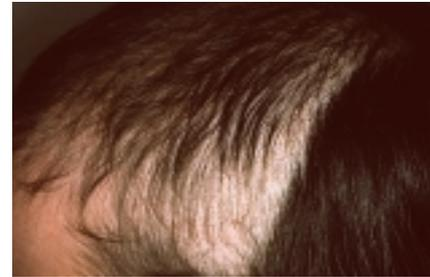

Tricotilomanía



búsqueda



contenido



imprimir



última pantalla



atrás



siguiente



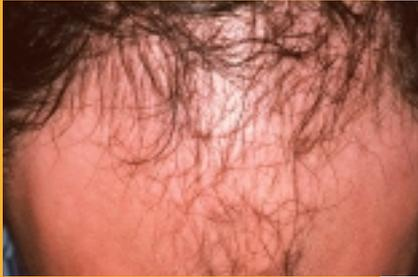

Alopecia androgénica



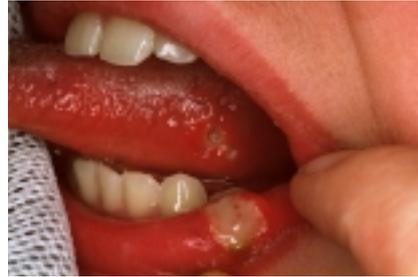

Aftas, aftosis, enfermedad de Behçet



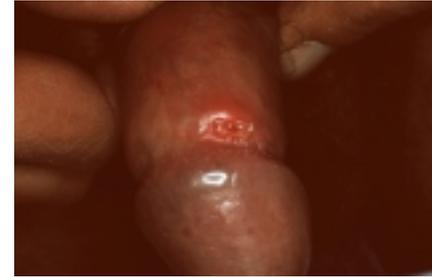

Aftas, aftosis, enfermedad de Behçet



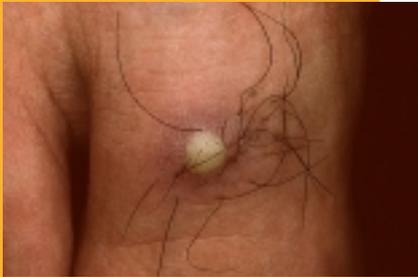

Aftas, aftosis, enfermedad de Behçet



Lengua negra vellosa



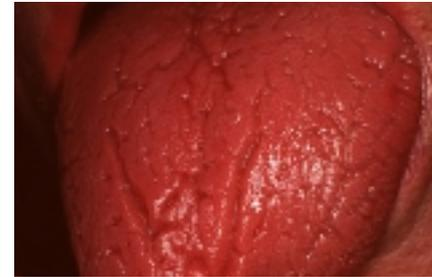

Lengua escrotal



búsqueda



contenido



imprimir



última pantalla



atrás



siguiente



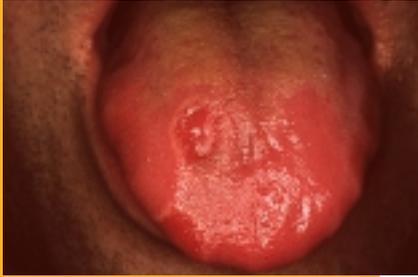

Lengua geográfica



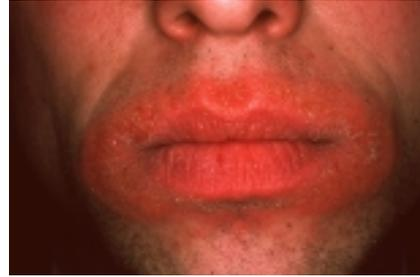

Queilitis de contacto alérgica



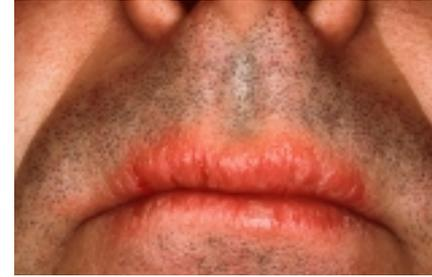

Queilitis consecutiva



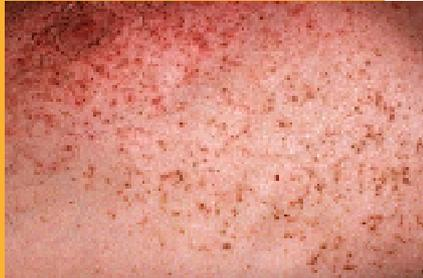

Enfermedad de Darier



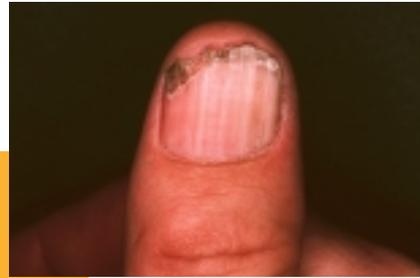

Enfermedad de Darier



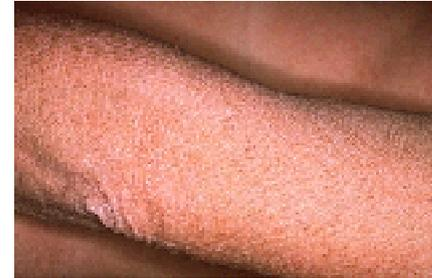

Ictiosis vulgar



búsqueda



contenido



imprimir



última pantalla



atrás



siguiente



Ictiosis ligada al sexo



Ictiosis ligada al sexo



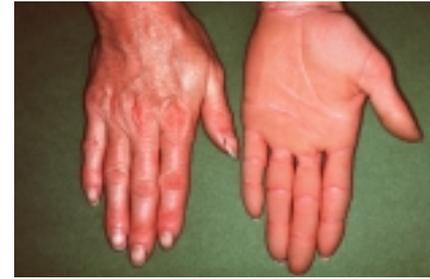

Queratodermia palmoplantar hereditaria



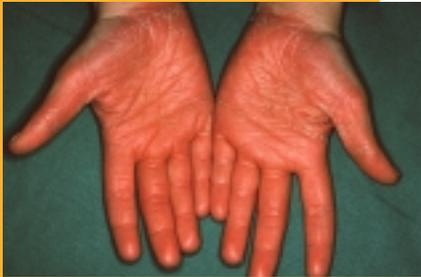

Pitiriasis rubra pilar



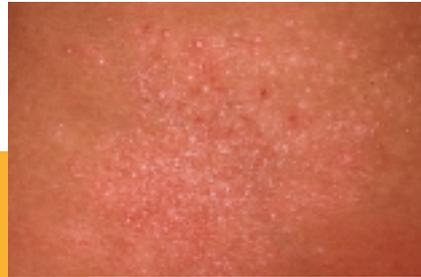

Pitiriasis rubra pilar



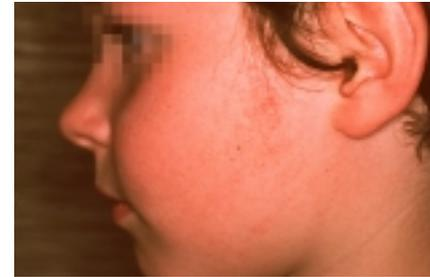

Queratosis pilar



búsqueda



contenido



imprimir



última pantalla



atrás



siguiente



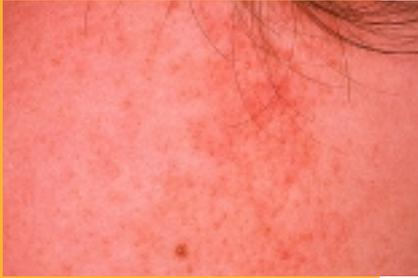

Queratosis pilar



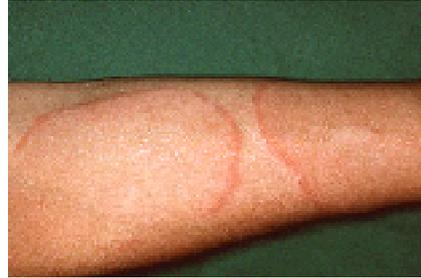

Eritema anular centrífugo



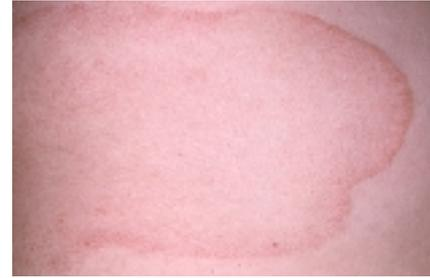

Eritema anular centrífugo



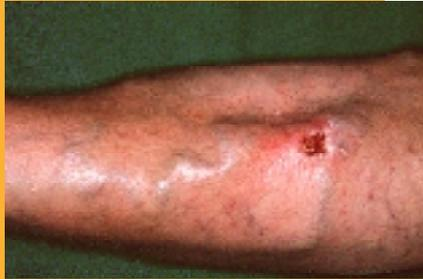

Úlcera de la pierna de origen venoso



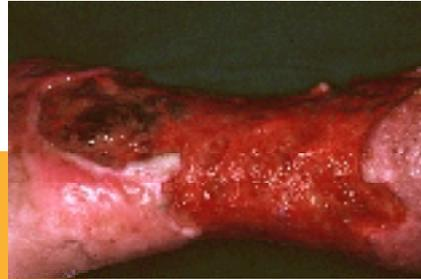

Úlcera de la pierna de origen venoso



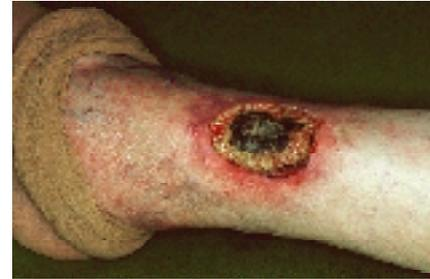

Úlcera de la pierna de origen arterial



búsqueda



contenido



imprimir



última pantalla



atrás



siguiente



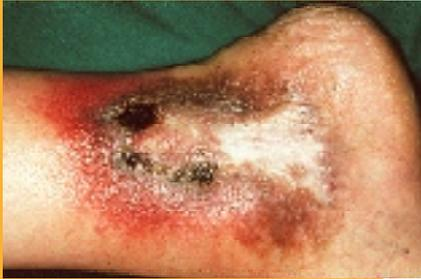

Úlcera de origen capilar



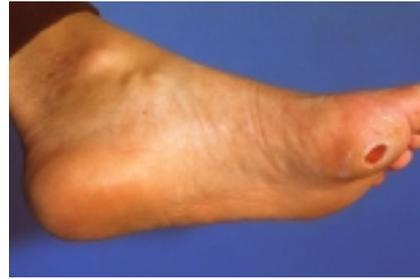

Mal perforante plantar



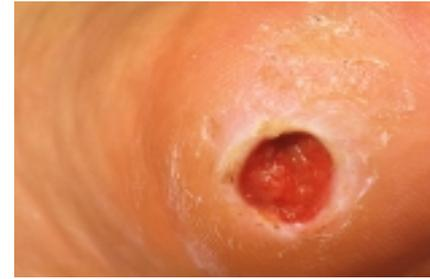

Mal perforante plantar



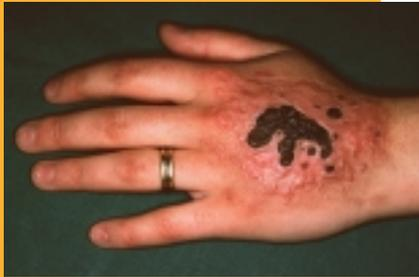

Automutilación cutánea del tipo de simulación



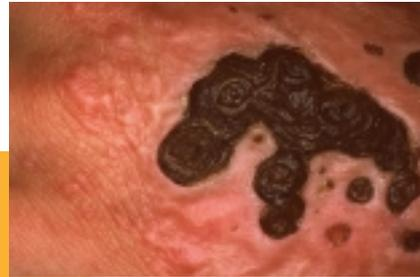

Automutilación cutánea del tipo de simulación



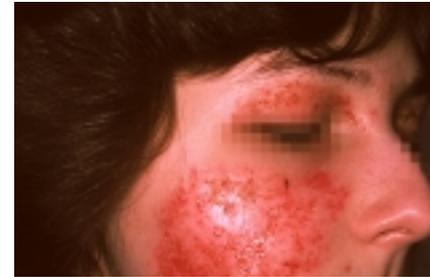

Automutilación de tipo patomimia



búsqueda



contenido



imprimir



última pantalla



atrás



siguiente



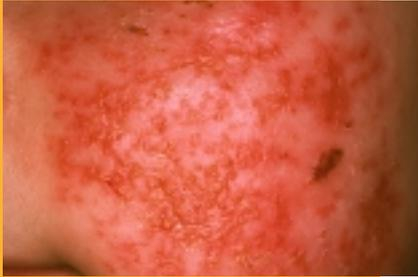

Automutilación de tipo patomimia



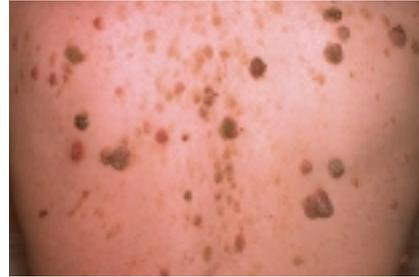

Verrugas seborreicas



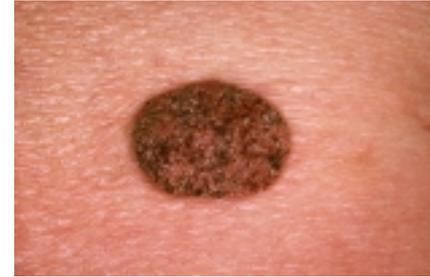

Verrugas seborreicas



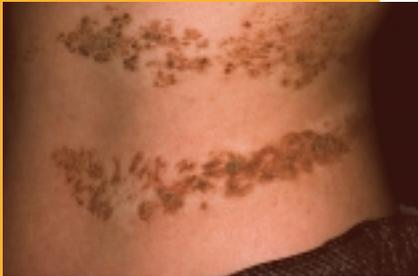

Nevo epidérmico verrugoso



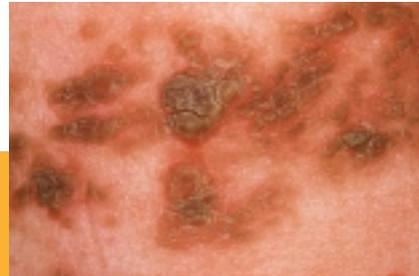

Nevo epidérmico verrugoso



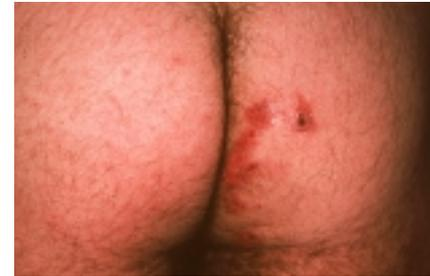

N.E.V.I.L.



búsqueda



contenido



imprimir



última pantalla



atrás



siguiente



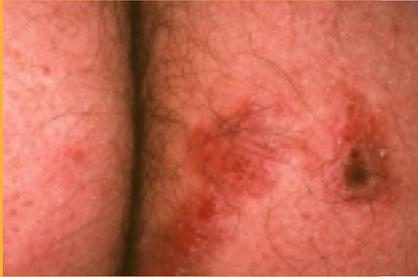

N.E.V.I.L.



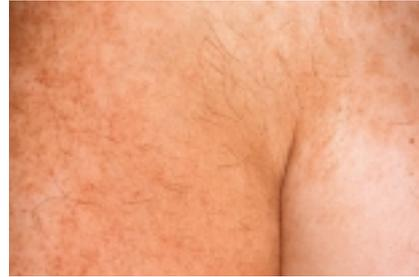

Nevo de becker



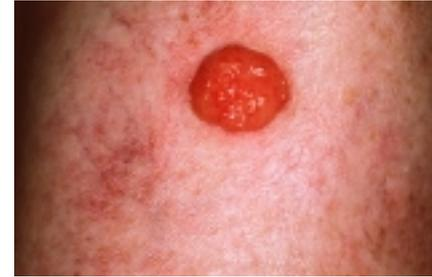

Acantoma de células claras



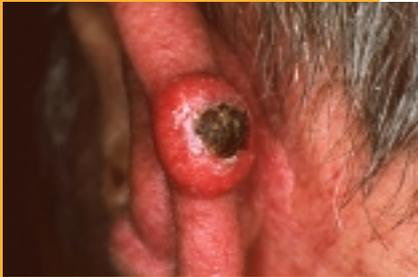

Queratoacantoma



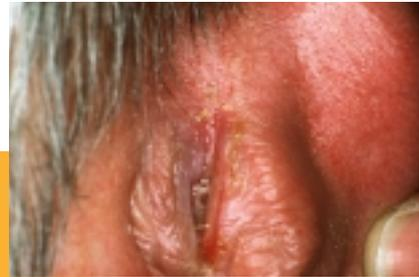

Acantoma fisurado



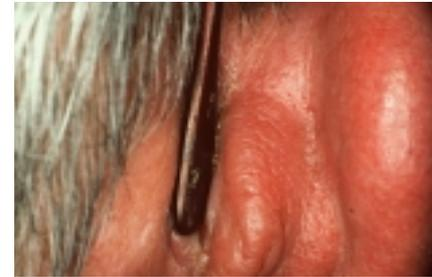

Acantoma fisurado



búsqueda



contenido



imprimir



última pantalla



atrás



siguiente



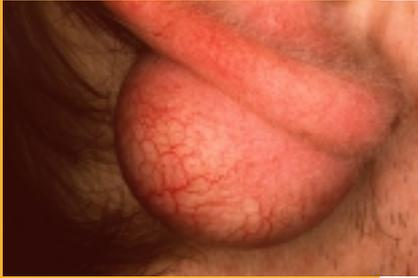

Quiste epidermoide



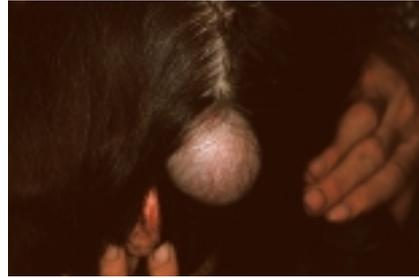

Quiste tricolémico



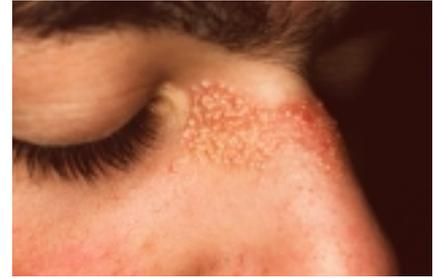

Granos miliares



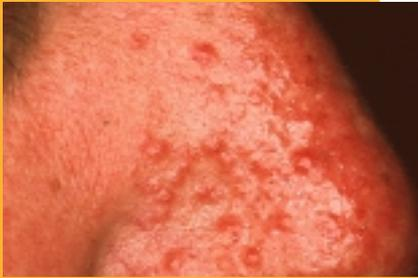

Tricoepiteliomas



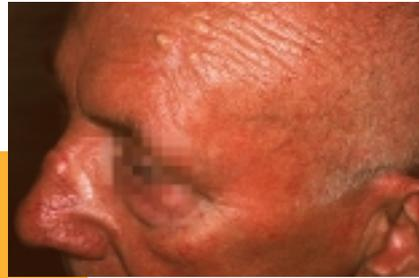

Adenomas sebáceos seniles



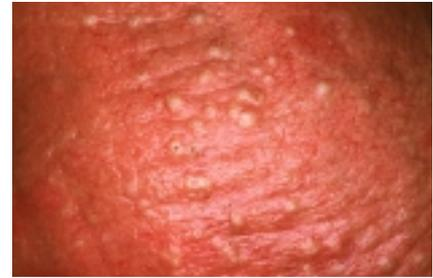

Adenomas sebáceos seniles



búsqueda



contenido



imprimir



última pantalla



atrás



siguiente



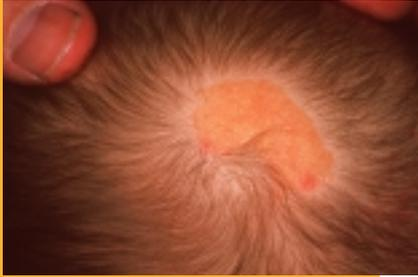

Nevo sebáceo de Jadassohn



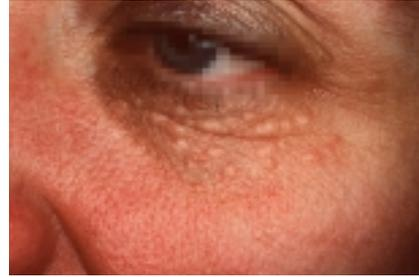

Siringomas



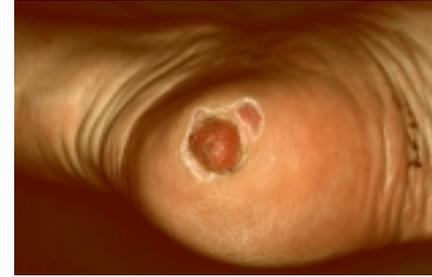

Poroma ecрино



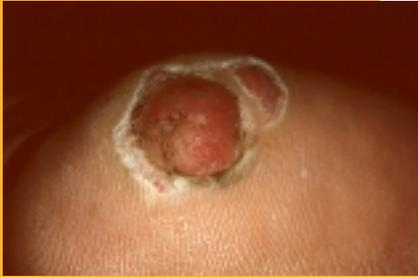

Poroma ecрино



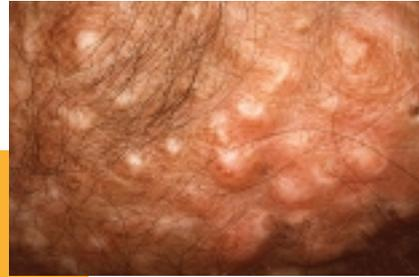

Cilindromas



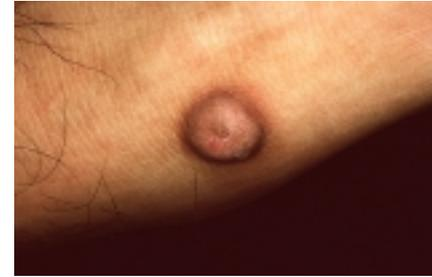

Histiocitofibroma



búsqueda



contenido



imprimir



última pantalla



atrás



siguiente



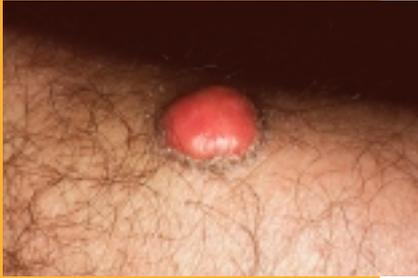

Histiocitofibroma



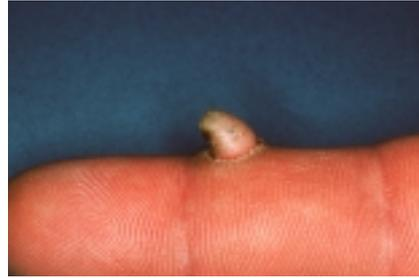

Fibroqueratoma digital adquirido



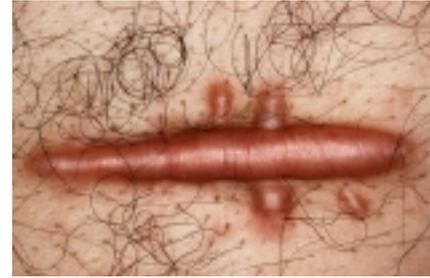

Queloides



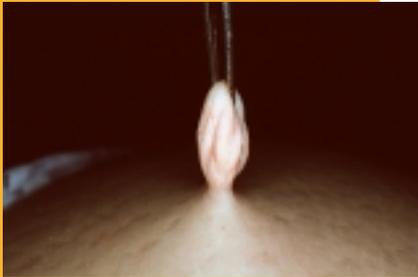

Molusco péndulo



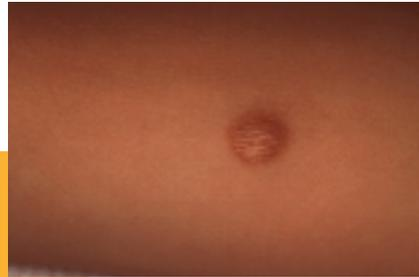

Xantogranuloma juvenil



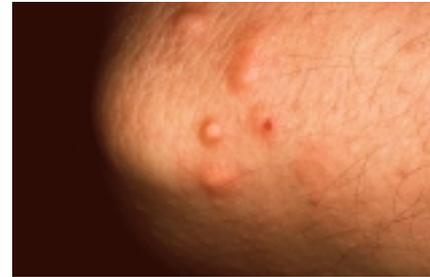

Xantomas tuberosos



búsqueda



contenido



imprimir



última pantalla



atrás



siguiente



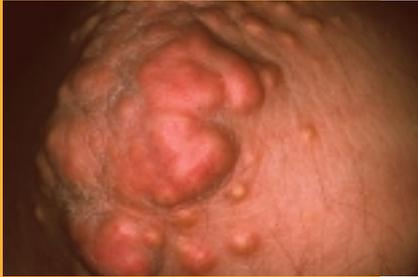

Xantomas tuberosos



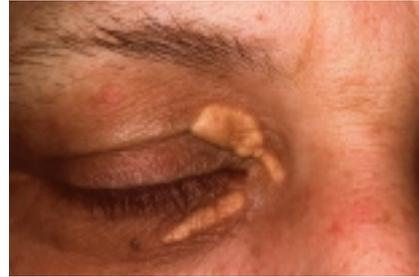

Xantelasma



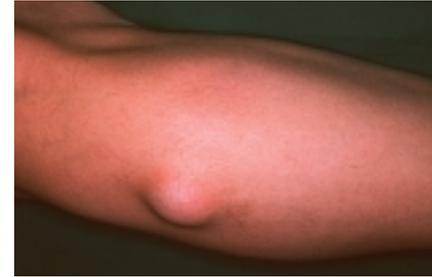

Lipomas



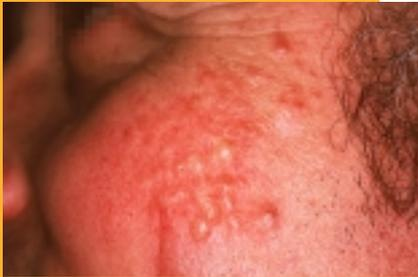

Leiomiomas



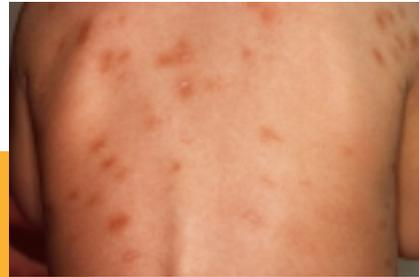

Mastocitosis cutáneas



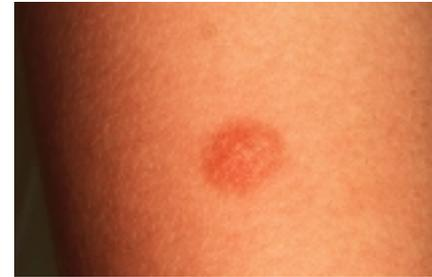

Mastocitosis cutáneas



búsqueda



contenido



imprimir



última pantalla



atrás



siguiente



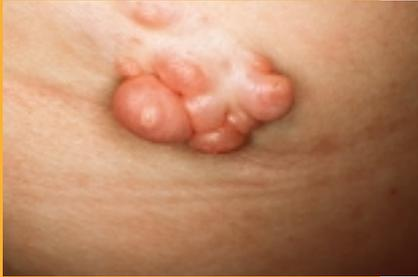

Neurocristopatías



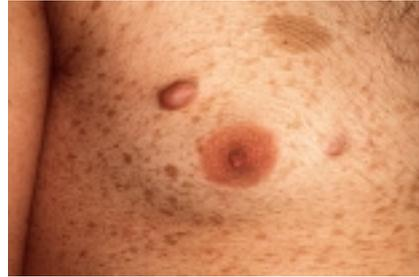

Neurocristopatías



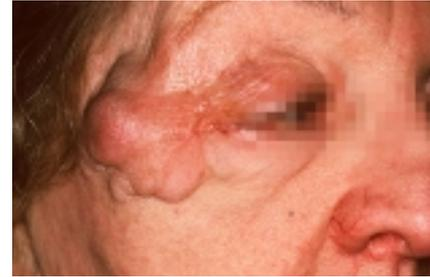

Neurocristopatías



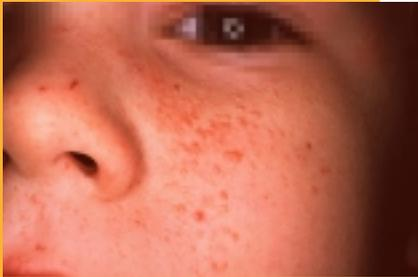

Neurocristopatías



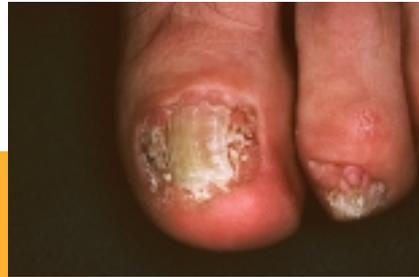

Neurocristopatías



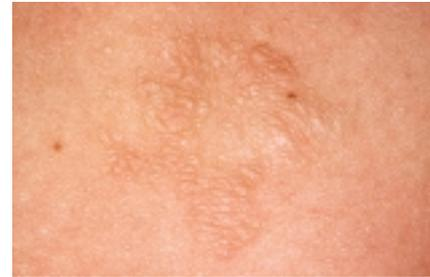

Neurocristopatías



búsqueda



contenido



imprimir



última pantalla



atrás



siguiente



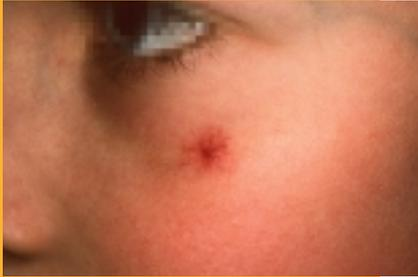

Angiomas



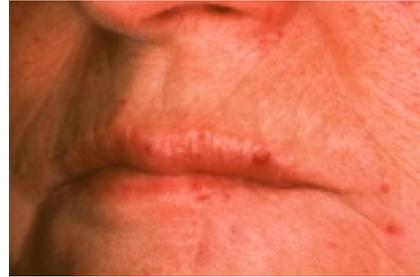

Angiomas



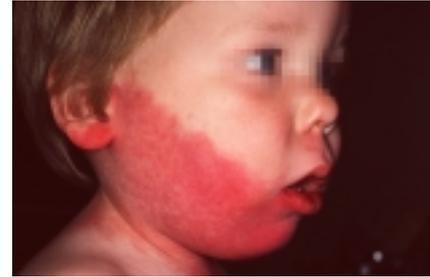

Angiomas



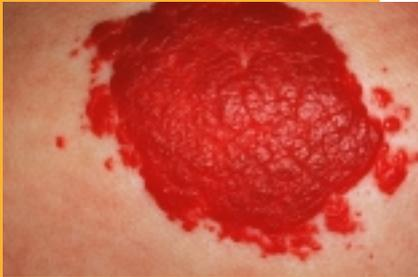

Angiomas



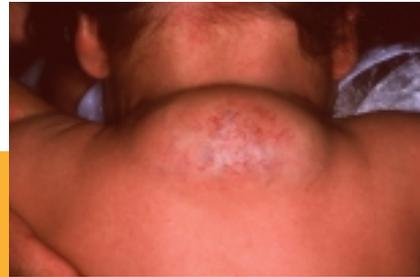

Angiomas



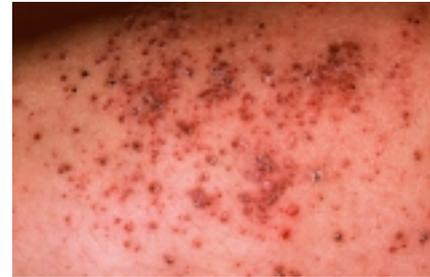

Angiomas



búsqueda



contenido



imprimir



última pantalla



atrás



siguiente



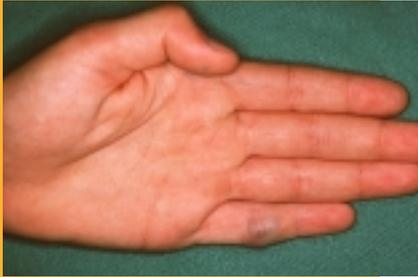

Angiomas



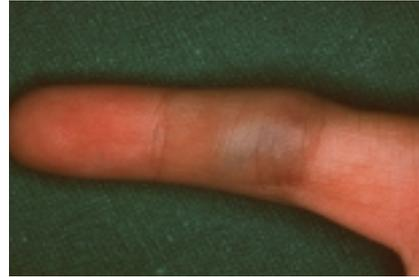

Angiomas



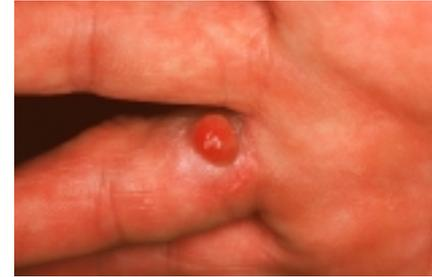

Angiomas



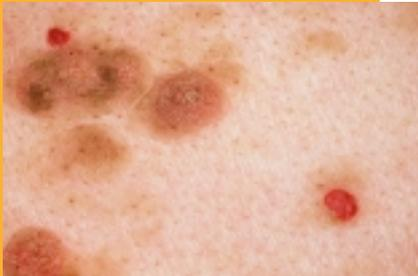

Angiomas



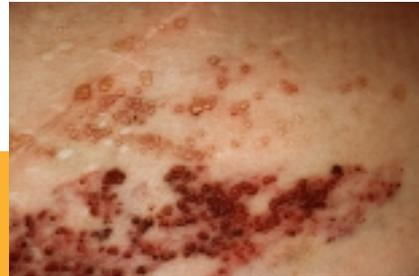

Linfangioma



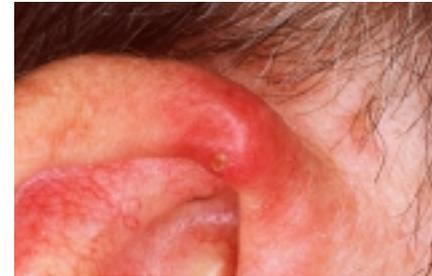

Nódulo doloroso de la oreja



búsqueda



contenido



imprimir



última pantalla



atrás



siguiente



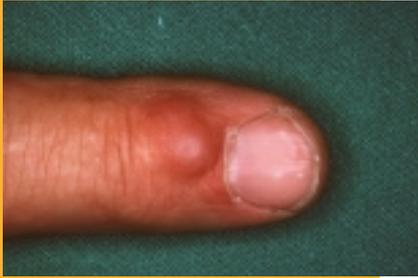

Pseudoquiste mucóide



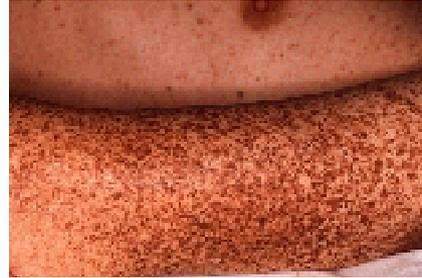

Lentigos simples



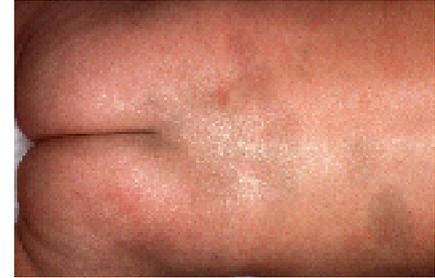

Manchas mongólicas



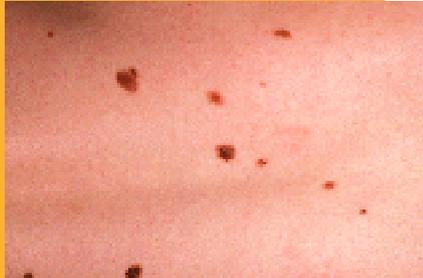

Nevos melanocíticos



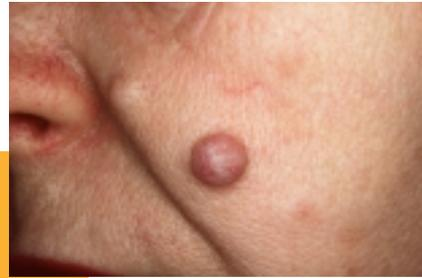

Nevos melanocíticos



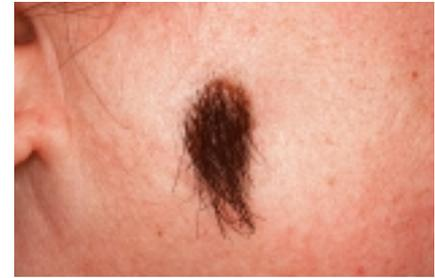

Nevos melanocíticos



búsqueda



contenido



imprimir



última pantalla



atrás



siguiente



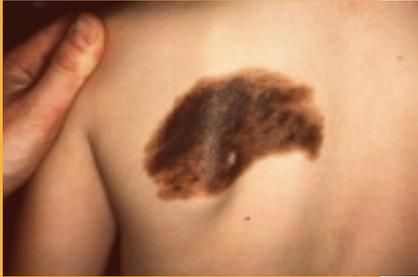

Nevo pigmentario congénito



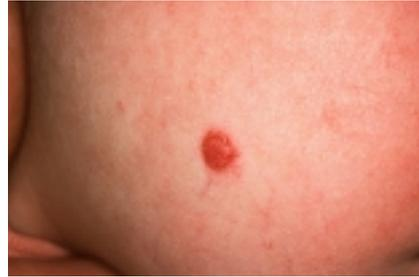

Nevo juvenil de Spitz



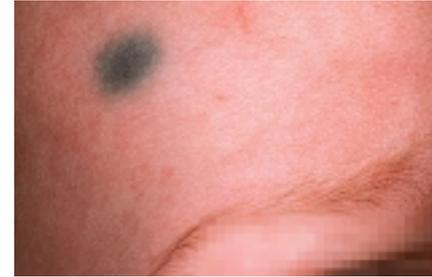

Nevo azul



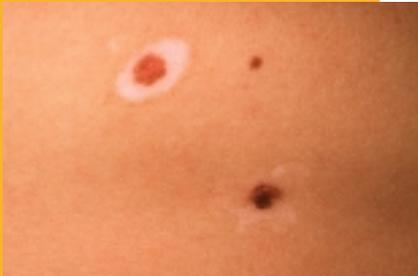

Nevo de sutton



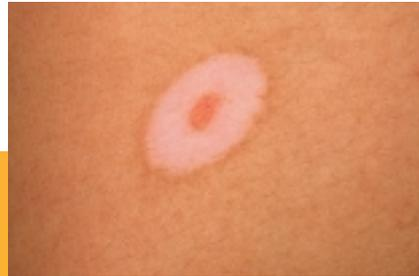

Nevo de sutton



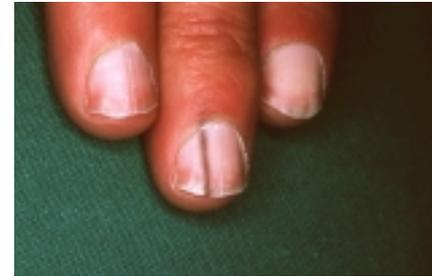

Nevo ungueal



búsqueda



contenido



imprimir



última pantalla



atrás



siguiente



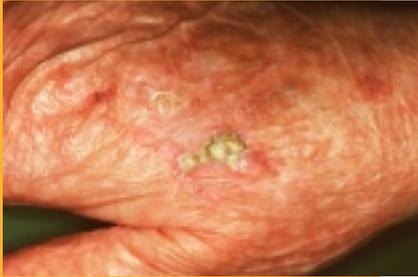

Queratosis actínicas



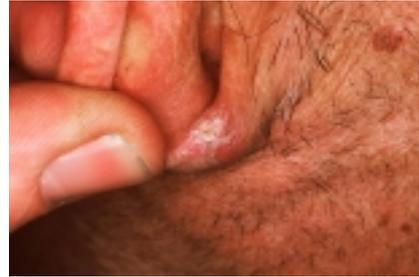

Queratosis actínicas



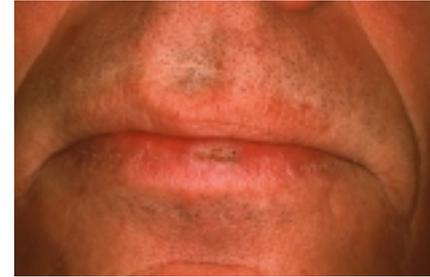

Queilitis actínica



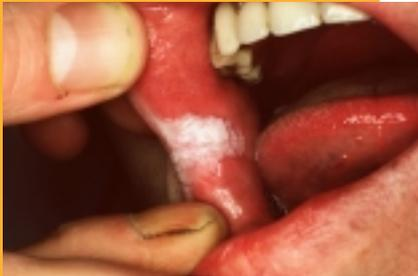

Leucoplasia (nicotínica)



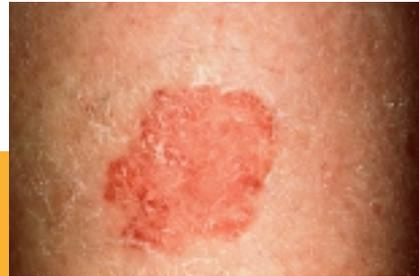

Enfermedad de Bowen



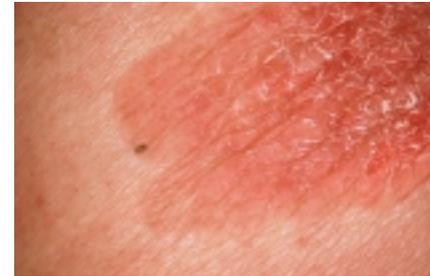

Enfermedad de Bowen



búsqueda



contenido



imprimir



última pantalla



atrás



siguiente



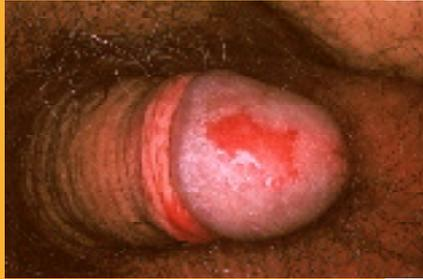

Eritroplasia de Queyrat



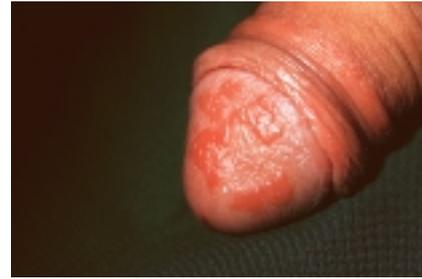

Papulosis bowenoide



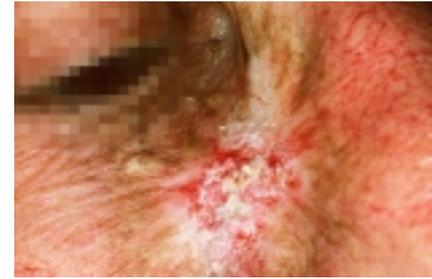

Radiodermatitis



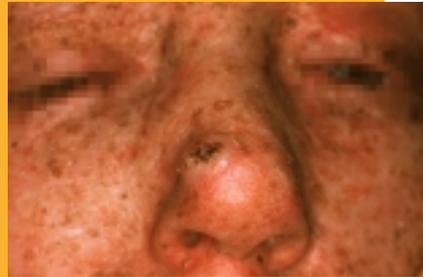

Xeroderma pigmentoso



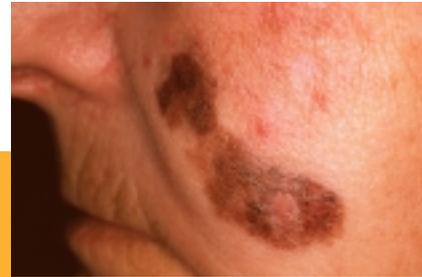

Melanosis de Dubreuilh



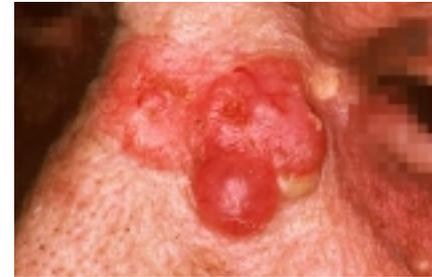

Carcinoma basocelular nodular



búsqueda



contenido



imprimir



última pantalla



atrás



siguiente



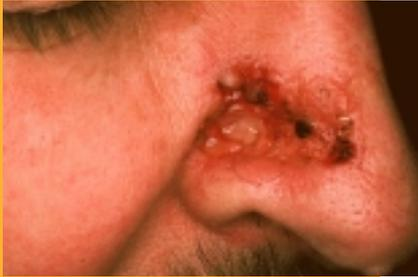

Ulcus rodens



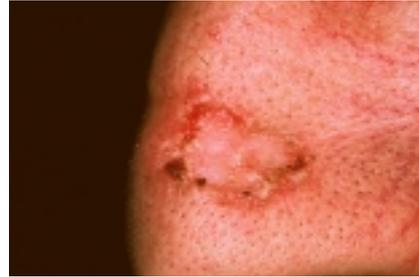

Carcinoma basocelular plano cicatricial



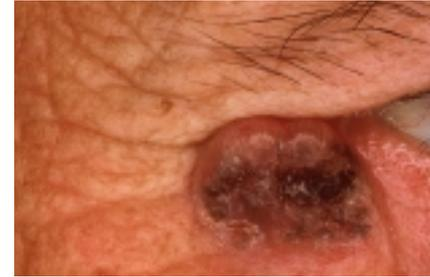

Carcinoma basocelular pigmentado



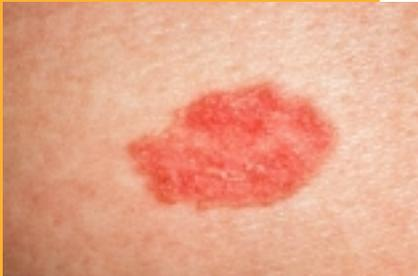

Carcinoma basocelular pagetoide



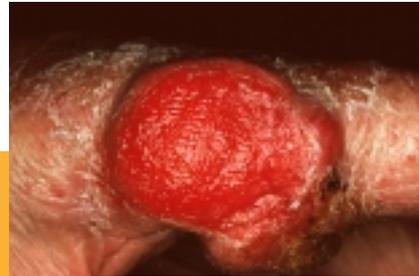

Carcinomas espinocelulares



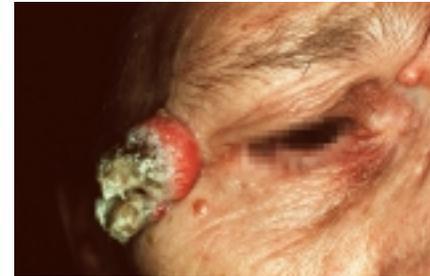

Carcinoma espinocelular facial



búsqueda



contenido



imprimir



última pantalla



atrás



siguiente



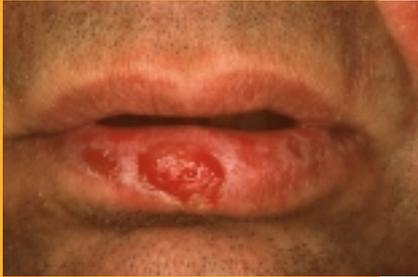

Carcinoma espinocelular del labio inferior



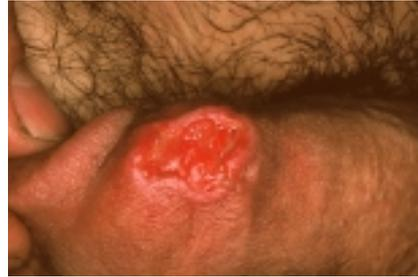

Carcinoma espinocelular del pene



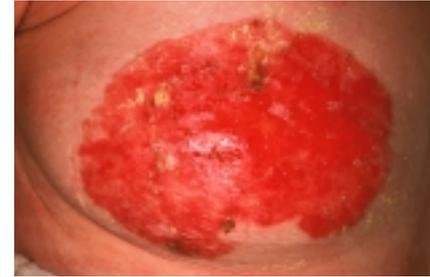

Enfermedad de Paget



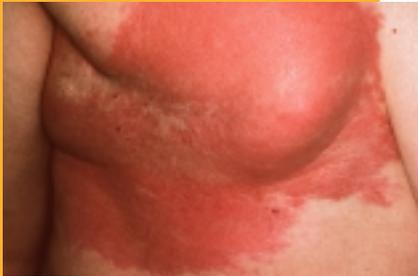

Metástasis cutáneas



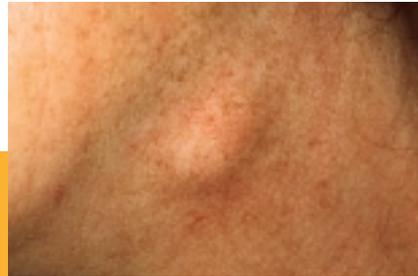

Metástasis cutáneas



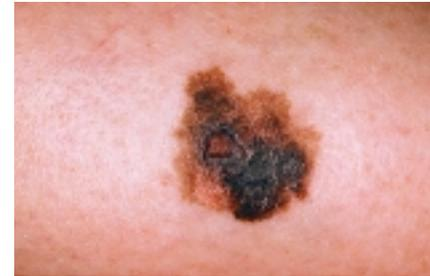

Melanoma maligno



búsqueda



contenido



imprimir



última pantalla



atrás



siguiente



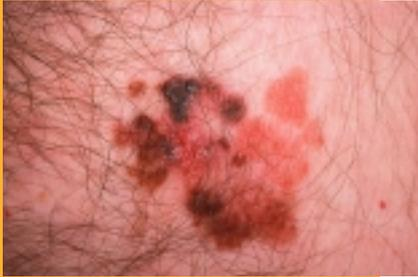

Melanoma de extensión superficial (SSM)



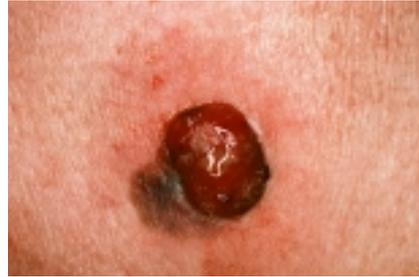

Melanoma nodular



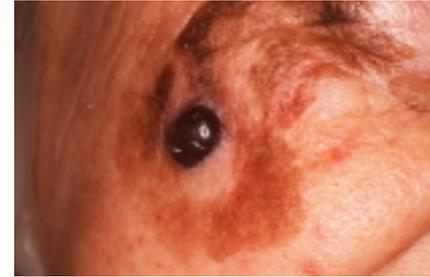

Melanoma



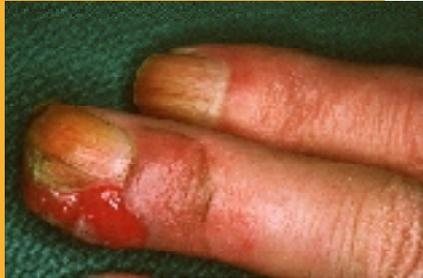

Melanoma de las extremidades



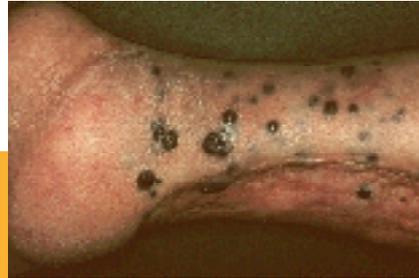

Metástasis de melanoma



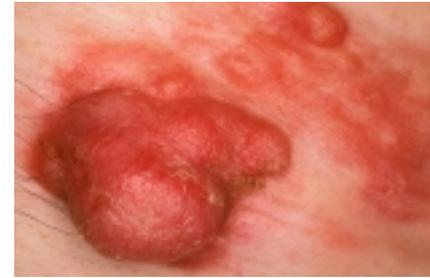

Fibrosarcoma de Darier-Ferrand



búsqueda



contenido



imprimir



última pantalla



atrás



siguiente



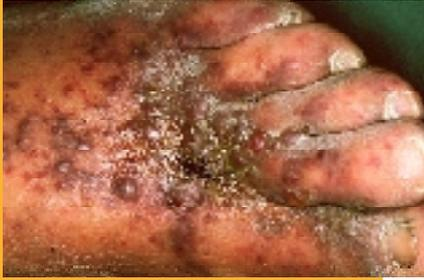

Angiosarcoma de Kaposi



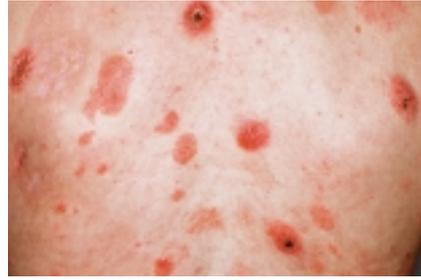

Linfomas malignos -  
micosis fungoide



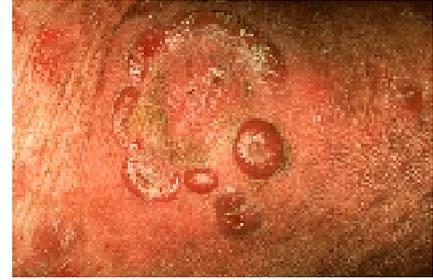

Linfomas malignos -  
micosis fungoide



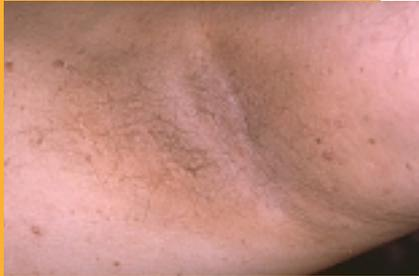

Síndromes paraneoplásicos



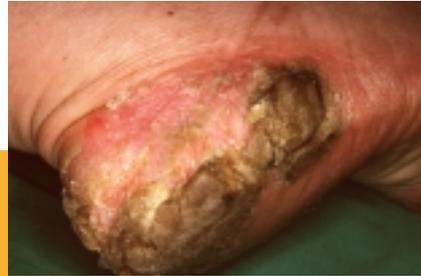

Acroqueratosis  
paraneoplásica de Bazex



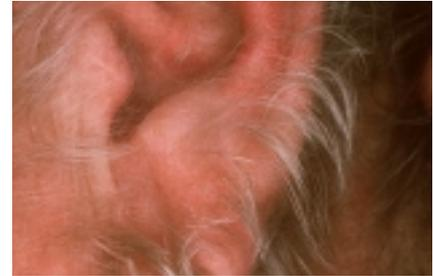

Hipertrichosis lanuginosa



búsqueda



contenido



imprimir



última pantalla



atrás



siguiente



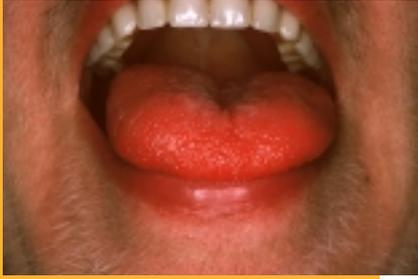

Hipertrichosis lanuginosa



búsqueda



contenido



imprimir



última pantalla



atrás



siguiente